

Cours **RDGN2120** 2020-2021

Compléments de Neuroradiologie

Premier cours du jeudi 24 septembre 2020

Imagerie neuroradiologique par CT scanner: un overview



Dr Thierry Duprez
Professeur Clinique
Chef de Clinique
Université catholique de Louvain
Cliniques universitaires Saint-Luc
duprez@rdgn.ucl.ac.be
<http://www.saintluc.be>





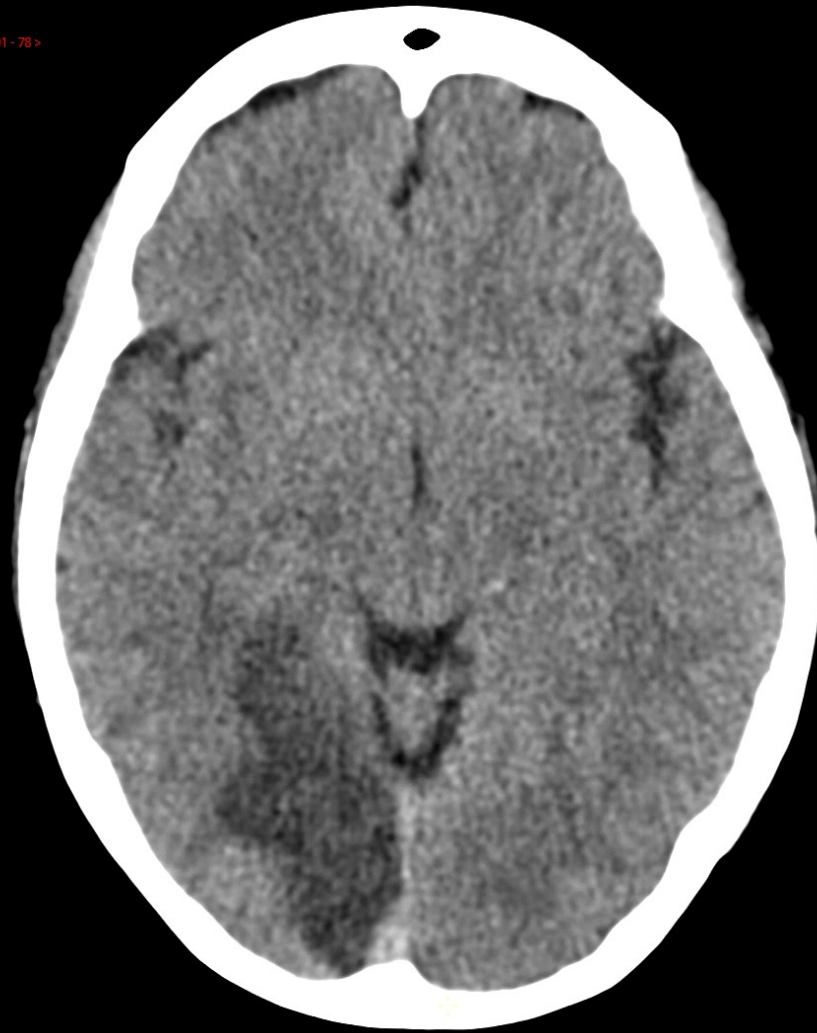

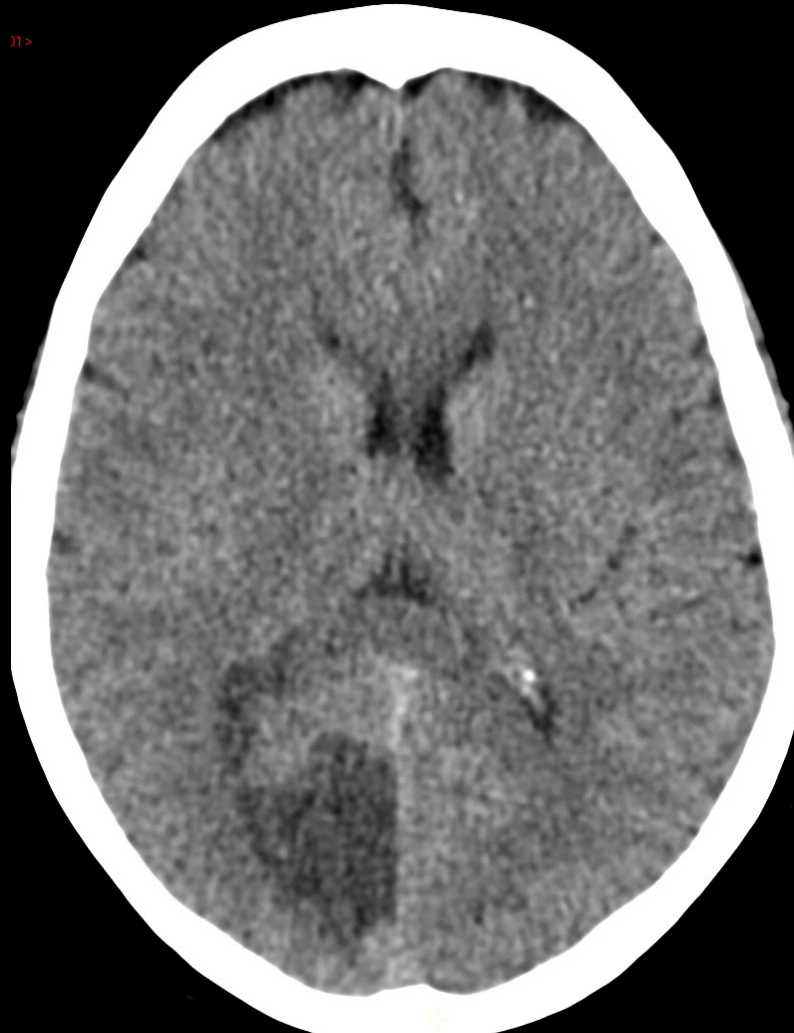

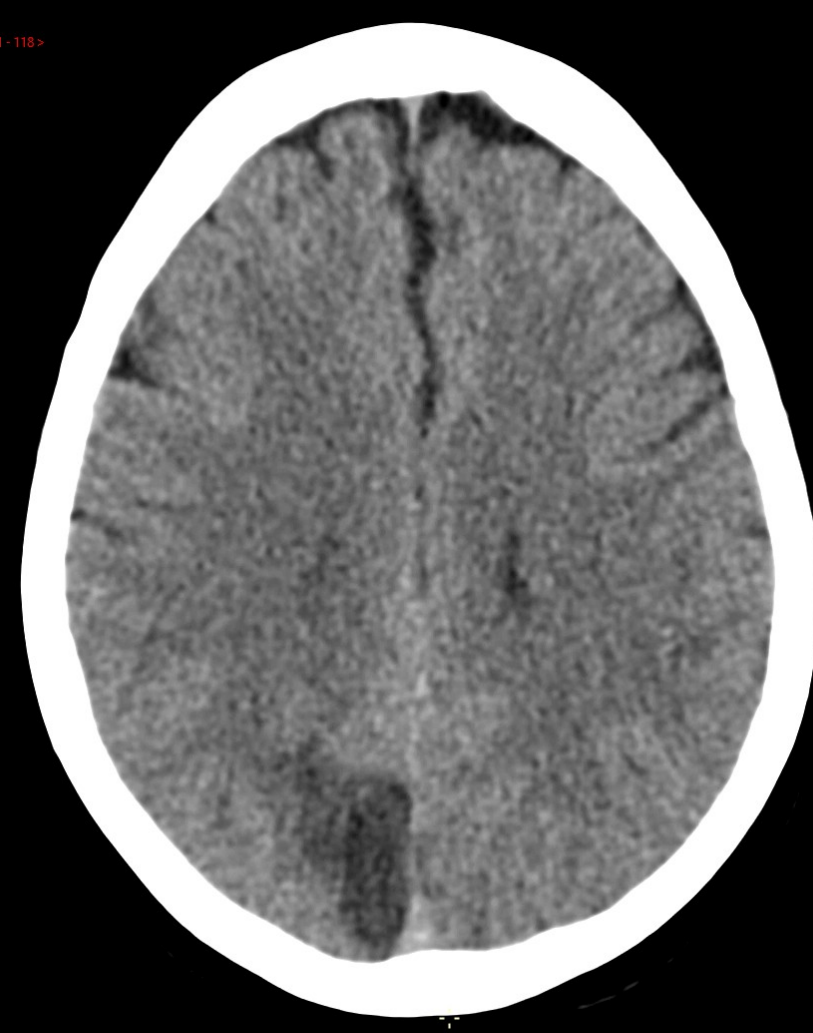

Trois coupes transversales en contraste spontané chez un patient présentant une hémianopsie homonyme latérale gauche

1. Observez le **contraste tissulaire spontané** (pas d'injection de produit de contraste / algorithme de reconstruction 'parenchymateux' standard): densité LCR < densité de la SB < densité de la SG centrale ('NGC') et périphérique ('cortex') << densité os du crâne
2. Observez la **lésion** pariéto-occipitale droite qui apparaît hypodense, sans effet de masse, sans hémorragie, et montre une démarcation de territoire macro-artériel (ACP) à l' 'emporte-pièce' = AVC ischémique aigu en territoire de l'artère cérébrale postérieure



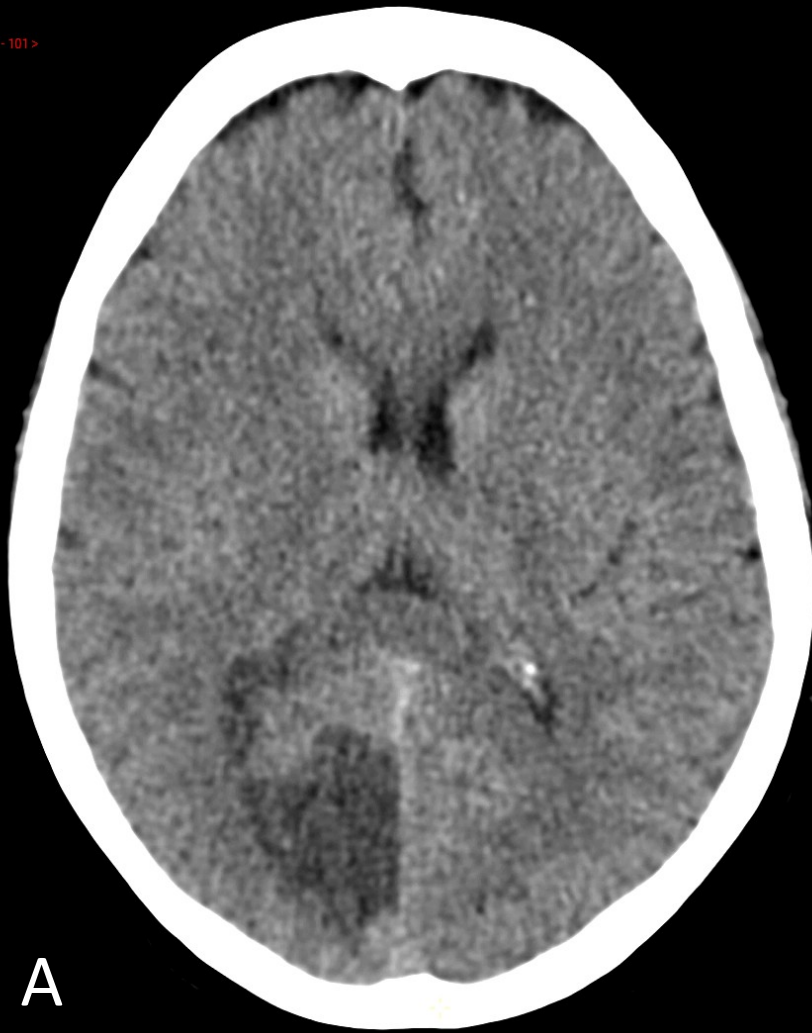

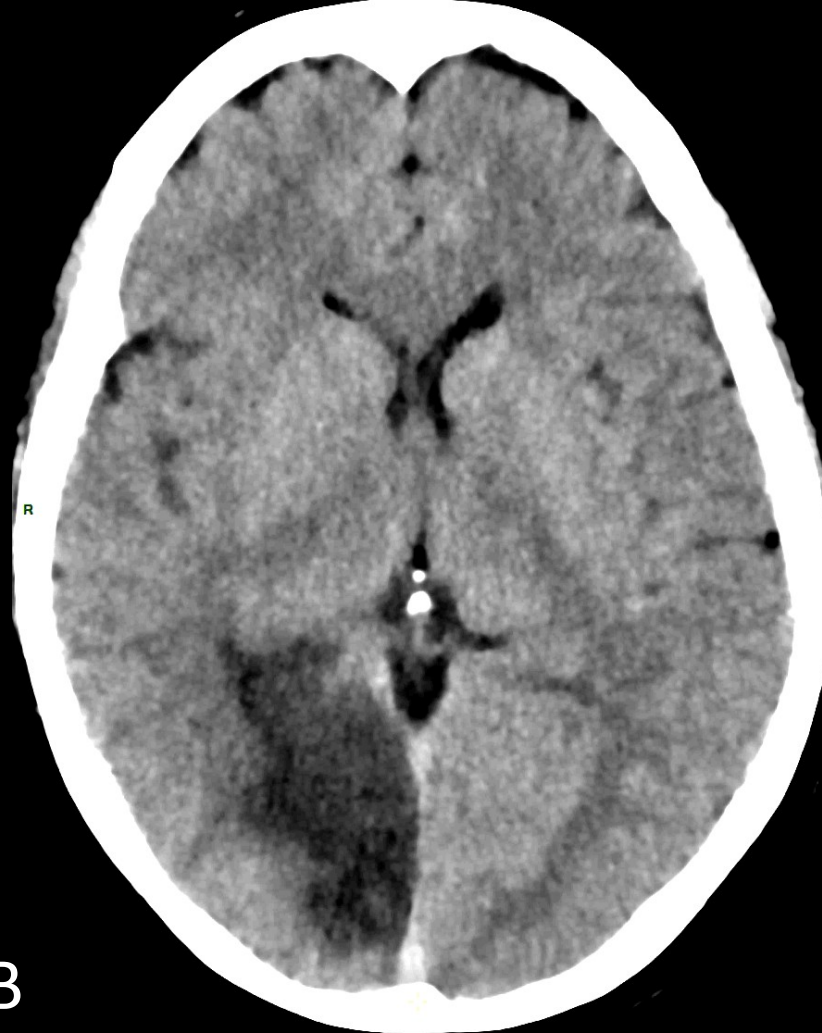

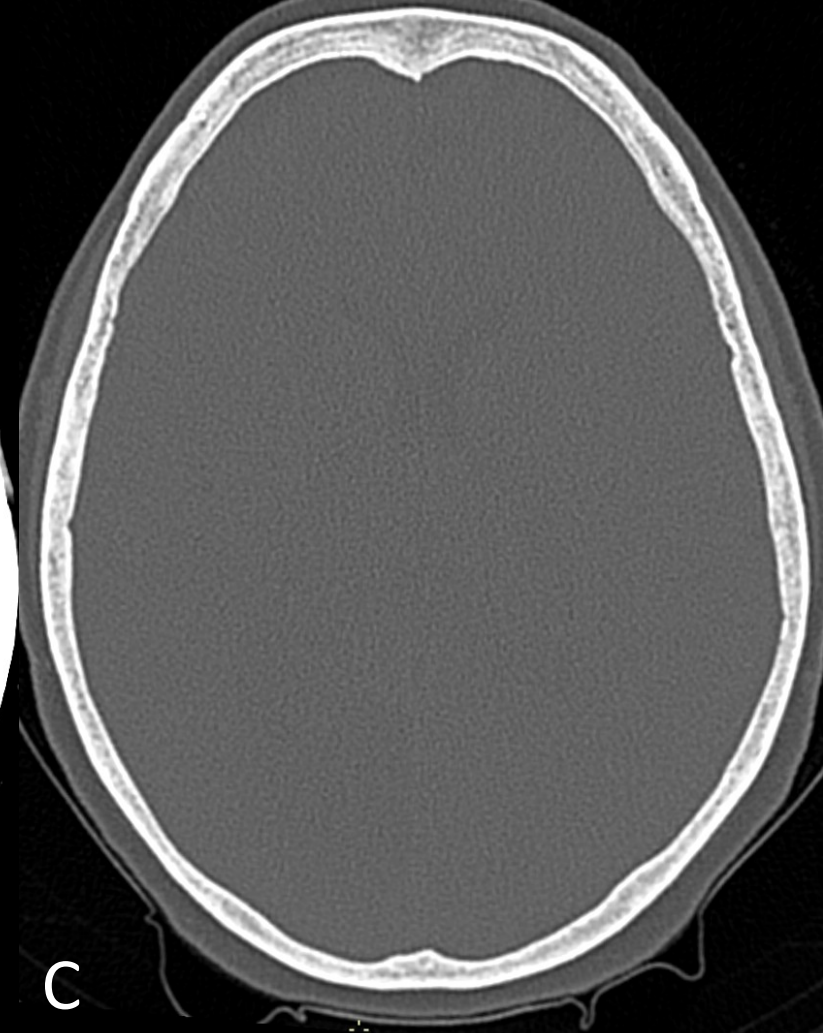

Deux autres **algorithmes de reconstruction** dérivés des même données d'acquisition

- A. Algorithme de reconstruction parenchymateux standard
- B. Algorithme de reconstruction parenchymateux IMR: accentue le contraste entre substance blanche (SB) et substance grise (SG)
- C. Algorithme de reconstruction osseux: permet une analyse fine des structures osseuses mais sacrifie l'analyse parenchymateuse



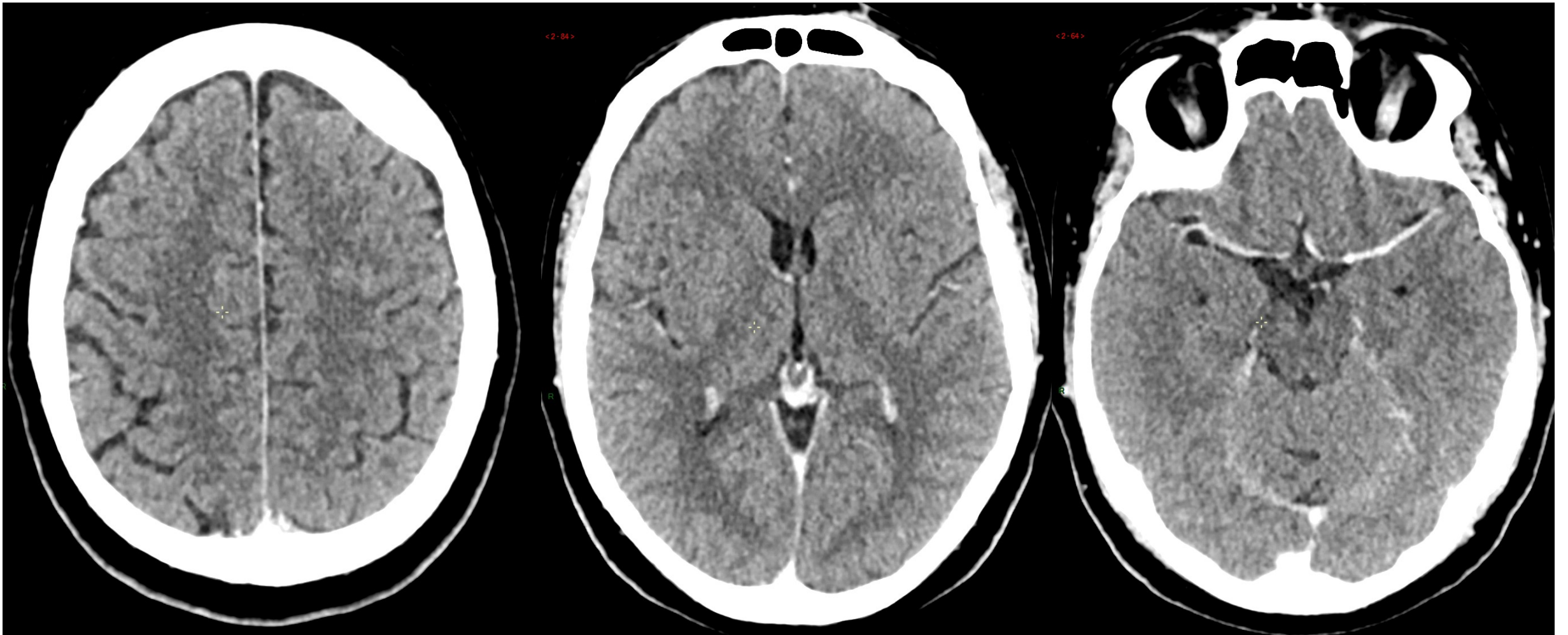

CT scanner après injection IV d'emblée de produit de contraste iodé (screening de métastases cérébrales)

Le parenchyme cérébral **normal** ne subit aucune modification car il est protégé par la **barrière hémato-encéphalique (BHE)**

Seules les structures non pourvues de BHE rehaussent, par exemple: le SLS et les veines corticales (à gauche), les veines cérébrale internes péri-épiphysaires et les plexus choroïdes (au milieu), les ACAs et ACMs (à droite)



Ce patient n'a pas de métastases cérébrales qui seraient apparues comme des nodules rehaussant en densité

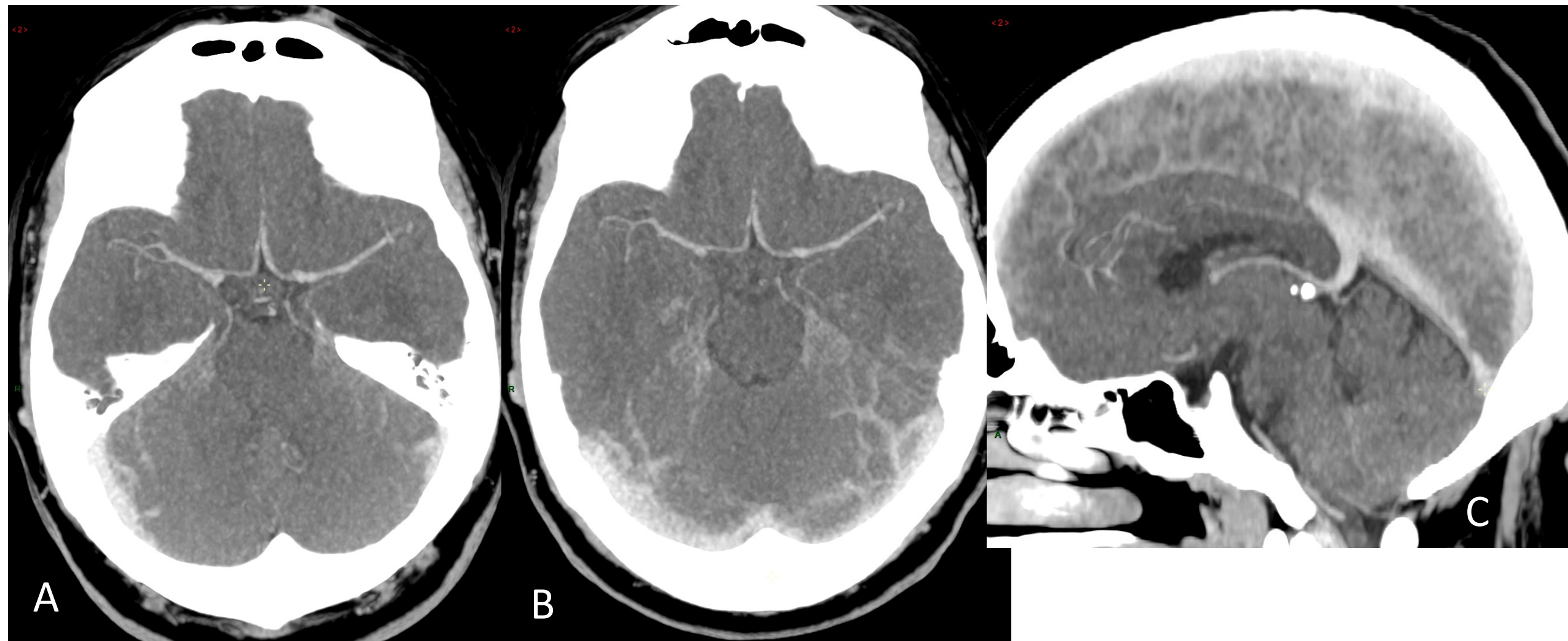

Manipulations secondaires des mêmes données d'acquisition: **coupes épaisses** en algorithme **MIP (Maximal Intensity Projection)** qui fait ressortir les vaisseaux opacifiés par le produit de contraste avec effet angiographique:

A: 'artériographie' du polygone de Willis

B: 'artériographie' du polygone de Willis et 'phlébographie' des sinus transverses

C: 'phlébogramme' des structures veineuses de la ligne médiane

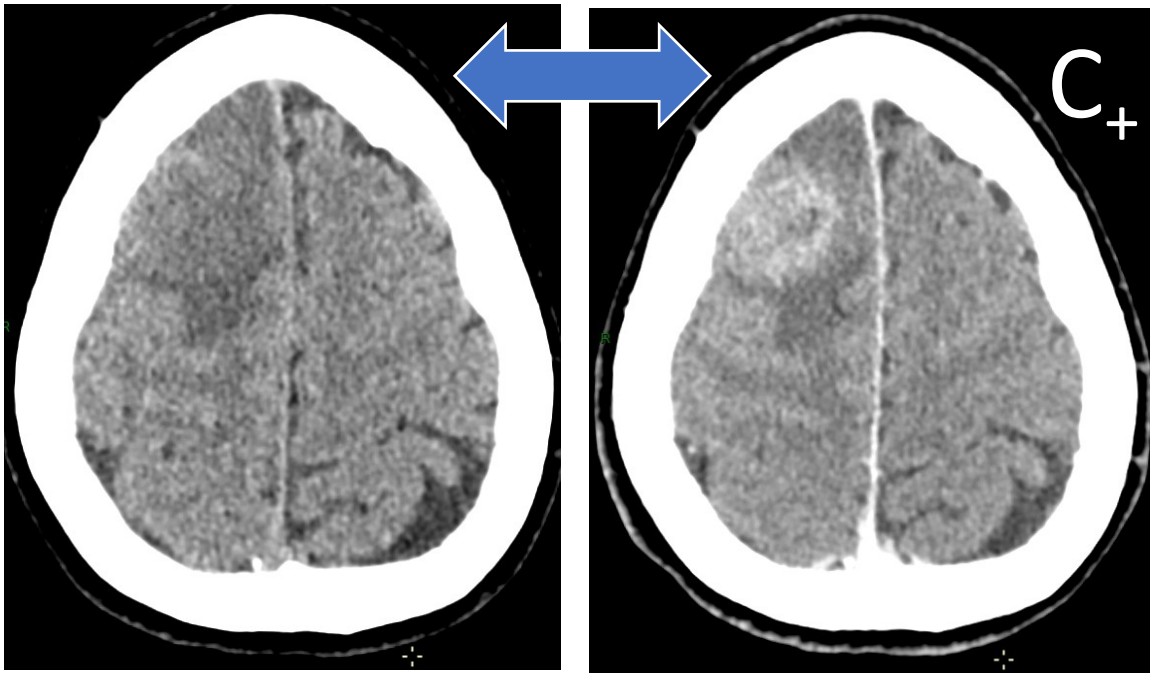

CT scanner avant et après injection IV de produit de contraste

→ Pour caractérisation d'anomalies vue en contraste spontané

Colonne de gauche: images avant injection de PdC:

- Anomalie de densité frontale droite
- Hétérogénéité de la zone lésionnelle
- Léger effet de masse



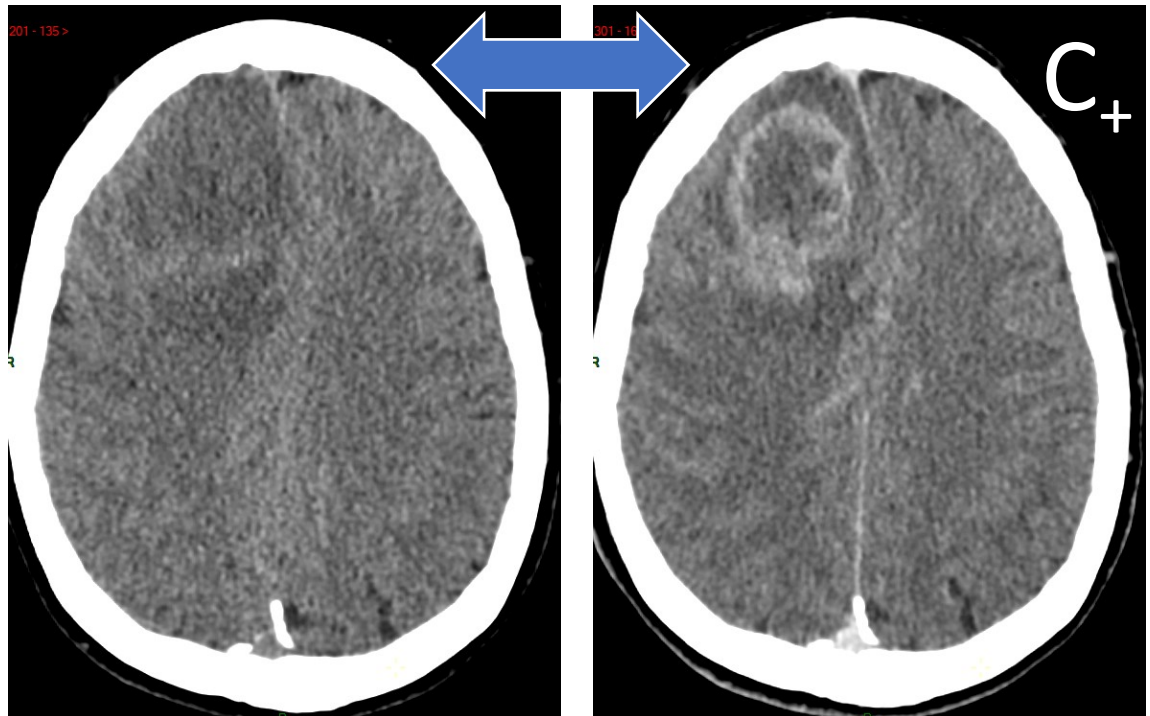

Colonne de droite: images après injection de PdC:

- Rehaussement annulaire correspondant à des zones charnues, vascularisées, et ayant perdu l'étanchéité de la BHE...
- ... délimitant une zone centrale hypodense, nécrosée et avasculaire...
- ... et une zone périphérique hypodense d'œdème périlésionnel



tumeur maligne nécrosée

- soit primaire: gliome de haut grade
- soit secondaire : métastase

'Bloc' crânio-cervical post-traumatique aigu

Acquisition hélicoïdale
volumique...
... d'une 'traite' (1 spire continue)

Analyse os/parenchyme
du(des):

- cerveau
- espaces péri-cérébraux
- crâne
- rachis cervical

dans tous les plans de l'espace
(*'étude multiplanaire'*)

*Artéfacts linéaires se projetant sur l'encéphale (en haut à gauche)
en raison du positionnement du patient sur un matériel de SAMU
(matelas d'immobilisation)*





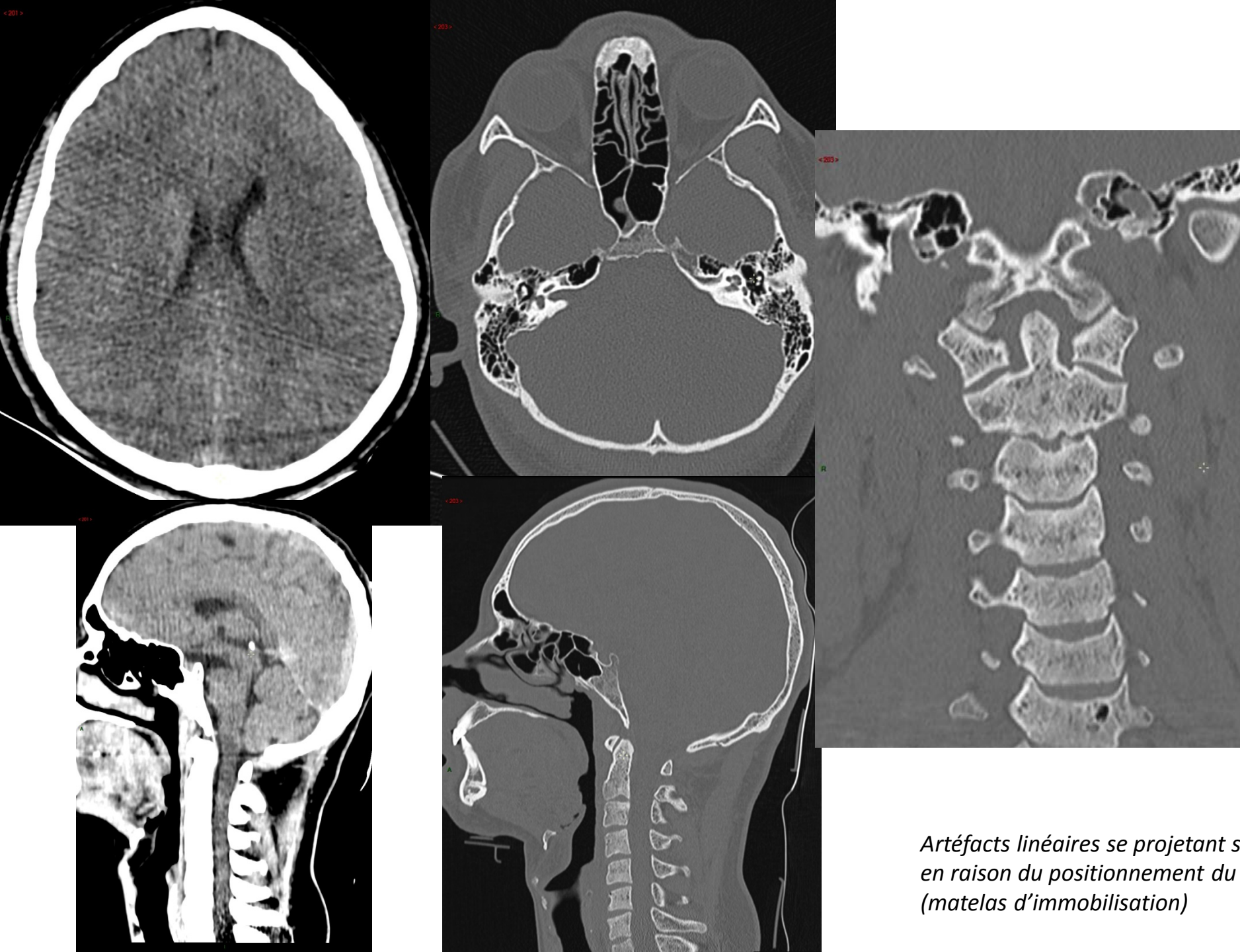

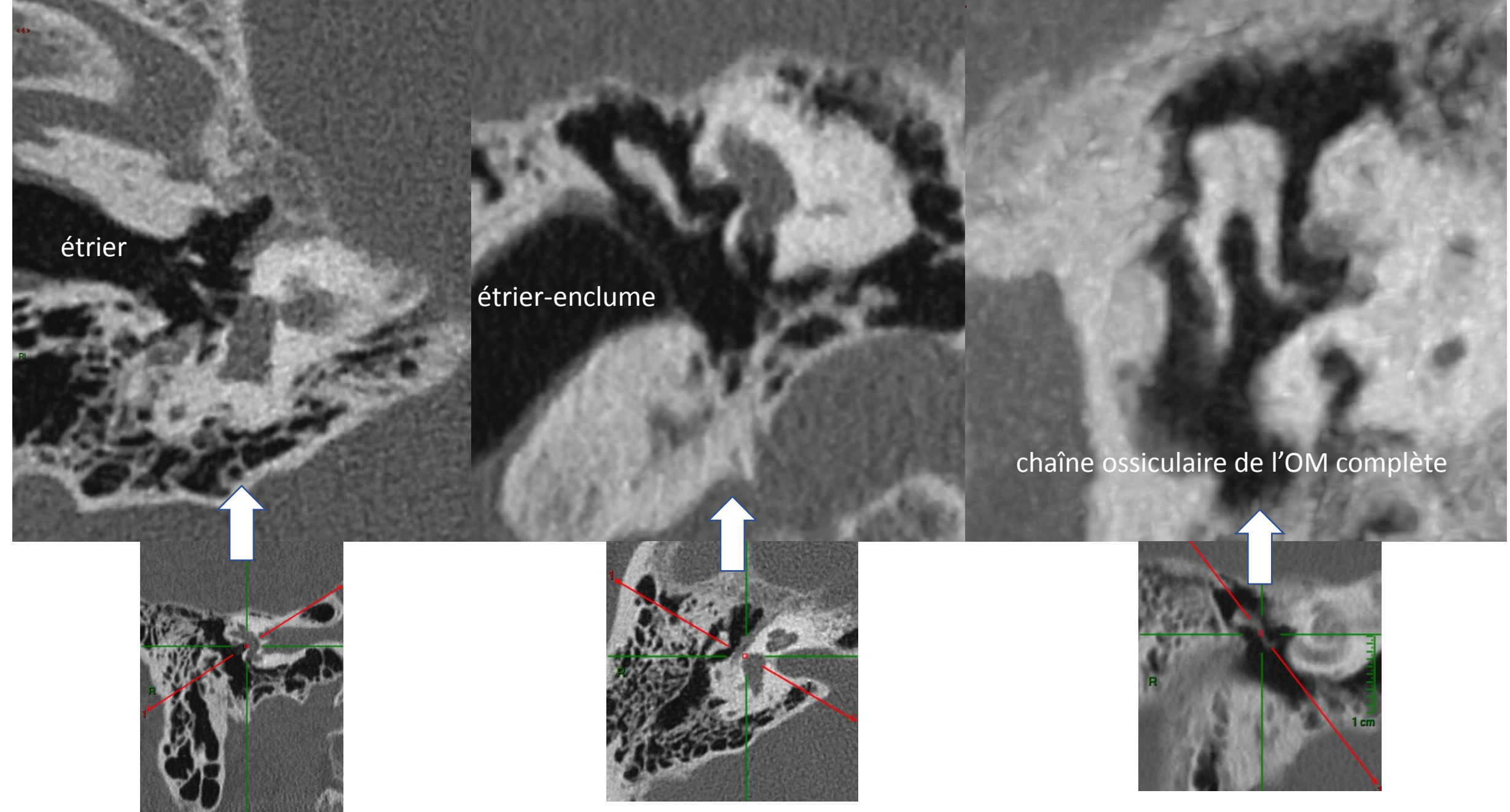

CT scanner de rochers pour hypoacousie de transmission

Ultra-haute résolution et rayonnement devant inévitablement traverser une épaisse couche d'os compact → irradiant

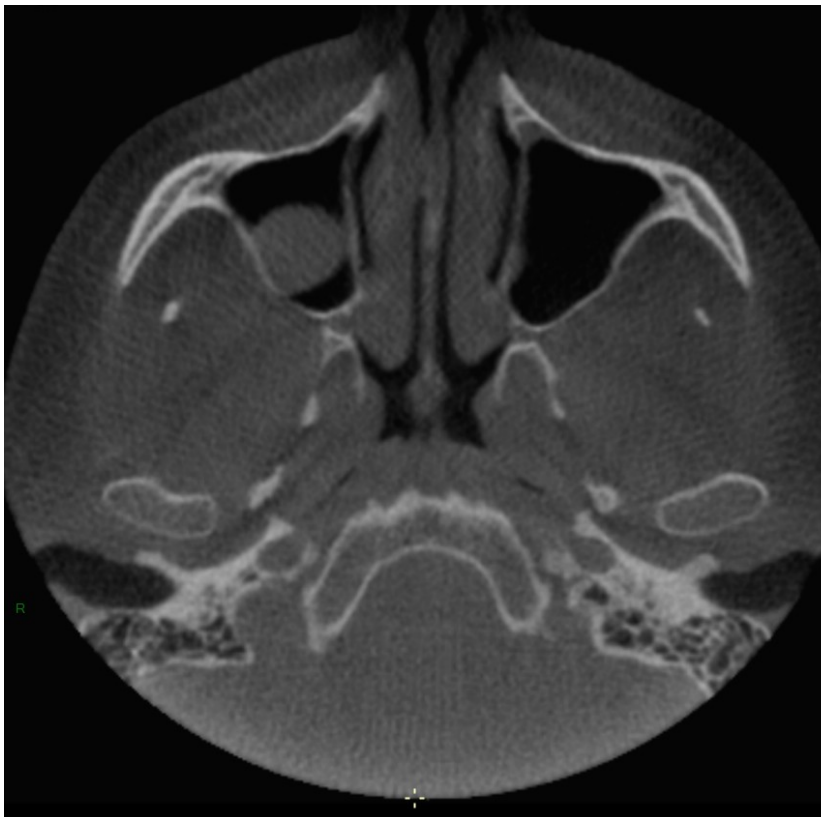

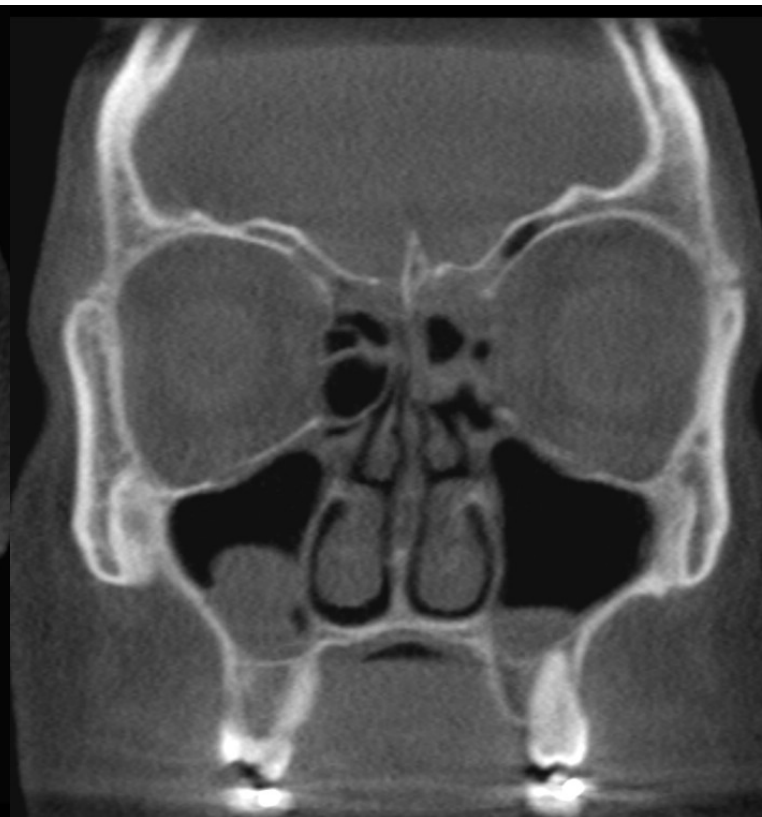

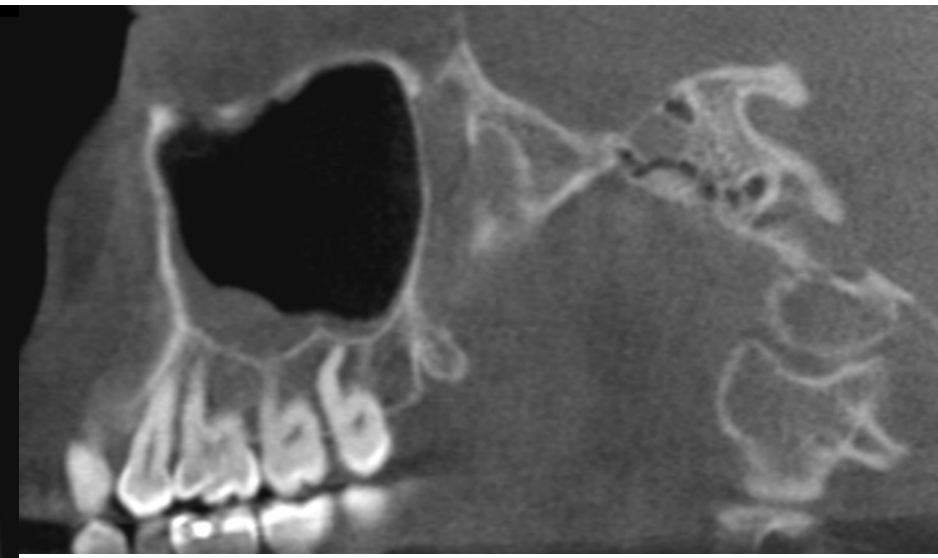

Scanner des sinus paranasaux de la face

Examen réalisé sur un 'cone-beam CT' (CB-CT)

- Technique peu irradiante (si utilisée correctement)
- Haute résolution spatiale
- Rotation autour de la tête du patient (comme un CT) ...
- ... d'un binôme tube radiogène → **détecteurs plans*** →
- Efface les artéfacts métalliques (avantage en dentisterie)
- Effondre la résolution en densité des tissus mous: pas de mesures de densité valables

Différence fondamentale avec le scanner conventionnel:
= reconstruction 3D de plans 2D acquis successivement

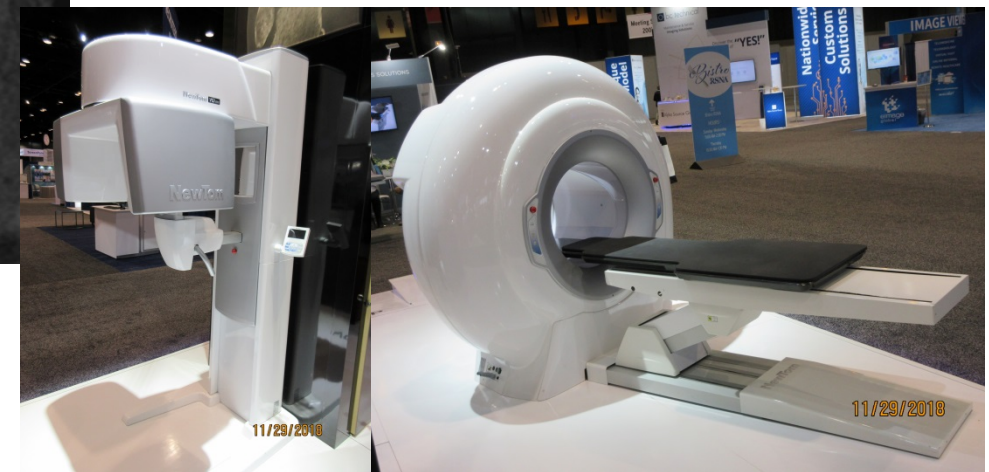

CB-CT: modèle 'assis'

CB-CT: modèle 'couché'

Denta-Scanner

Électivement réalisé sur **CB-CT**



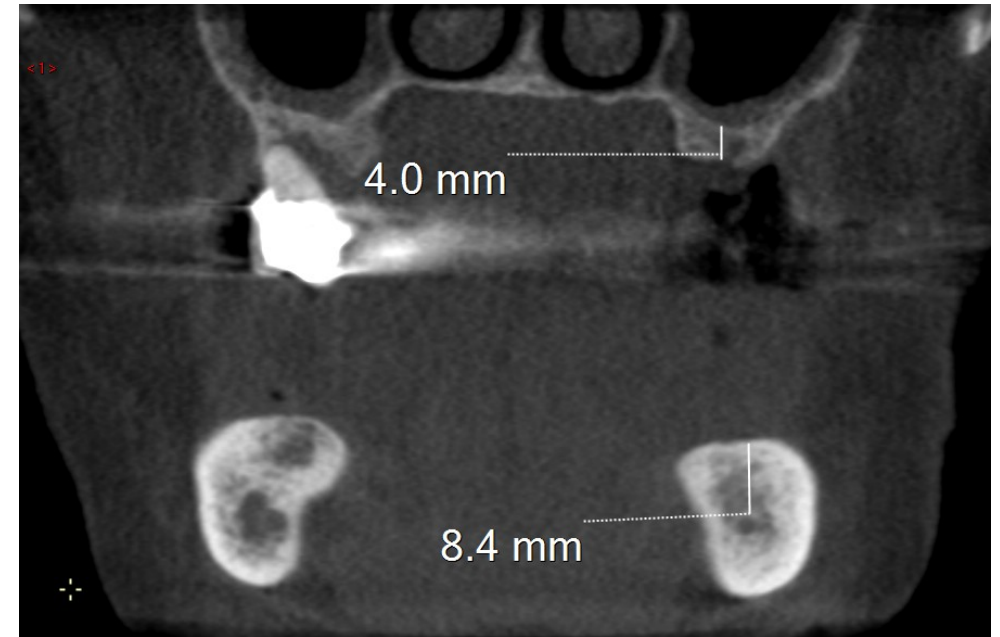

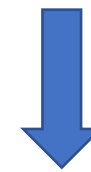

Application dentaire fréquente: **implantologie**

Mesure de l'épaisseur d'os alvéolaire dentaire séparant:

- en haut: la crête alvéolaire du plancher du sinus maxillaire
- en bas: la crête alvéolaire du canal du V3



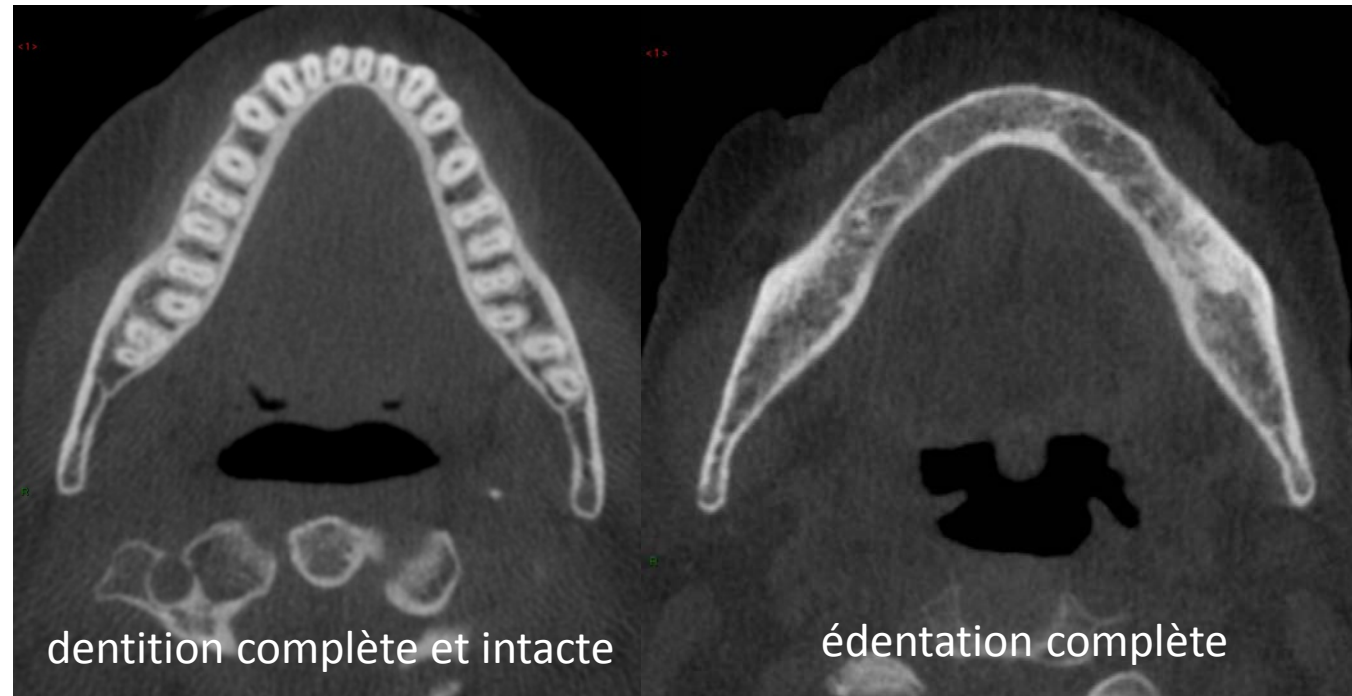

dentition complète et intacte

édentation complète

Application **stomatologique**

Vérifier la position

- Latérale
ou
- médiale

du canal du V3 (*flèche*)

par rapport aux racines d'une dent de sagesse (DDS) à extraire



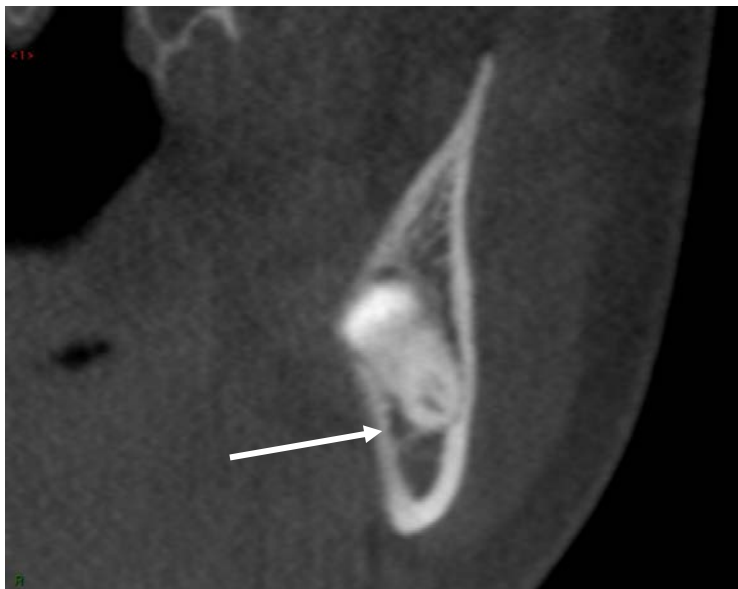

CT scanner du cou oncologique

Injection
de produit de contraste
bi-phasique:

- Imprégnation initiale pour contraster les lésions
- Perfusion lente de PdC pendant l'acquisition spiralee pour opacifier les vaisseaux

