

Cas 2

- Garçon, 16 ans, arrive en salle d'urgences pour
- Douleur spontanée +++ et impotence fonctionnelle bras droit
- Malaise, vertiges, photophobie, céphalées postérieures, vision floue

Antécédents

- Antécédents personnels
 - Malaise avec trou noir lors d'un match de foot
 - Reflux hépato jugulaire en 2014 : bilan cardio normal

Examen clinique

- RAS hormis 37,9° et souffle mitral 2/6
- Impotence fonctionnelle complète de l'épaule droite
 - Douleurs ++ lors de la mobilisation passive de l'épaule.
 - Douleur localisée au niveau des muscles sus-scapulaires avec nœud palpé et reproduction de la douleur
 - Douleurs tendineuse?

Examens complémentaires

- Bio : CRP à 53, CK à 353
- ECG : RSR', PR à 140 msec, HVG avec Sokolow à 55.
- US cardiaque : insuffisance mitrale discrète

AU LIT

ASSIS





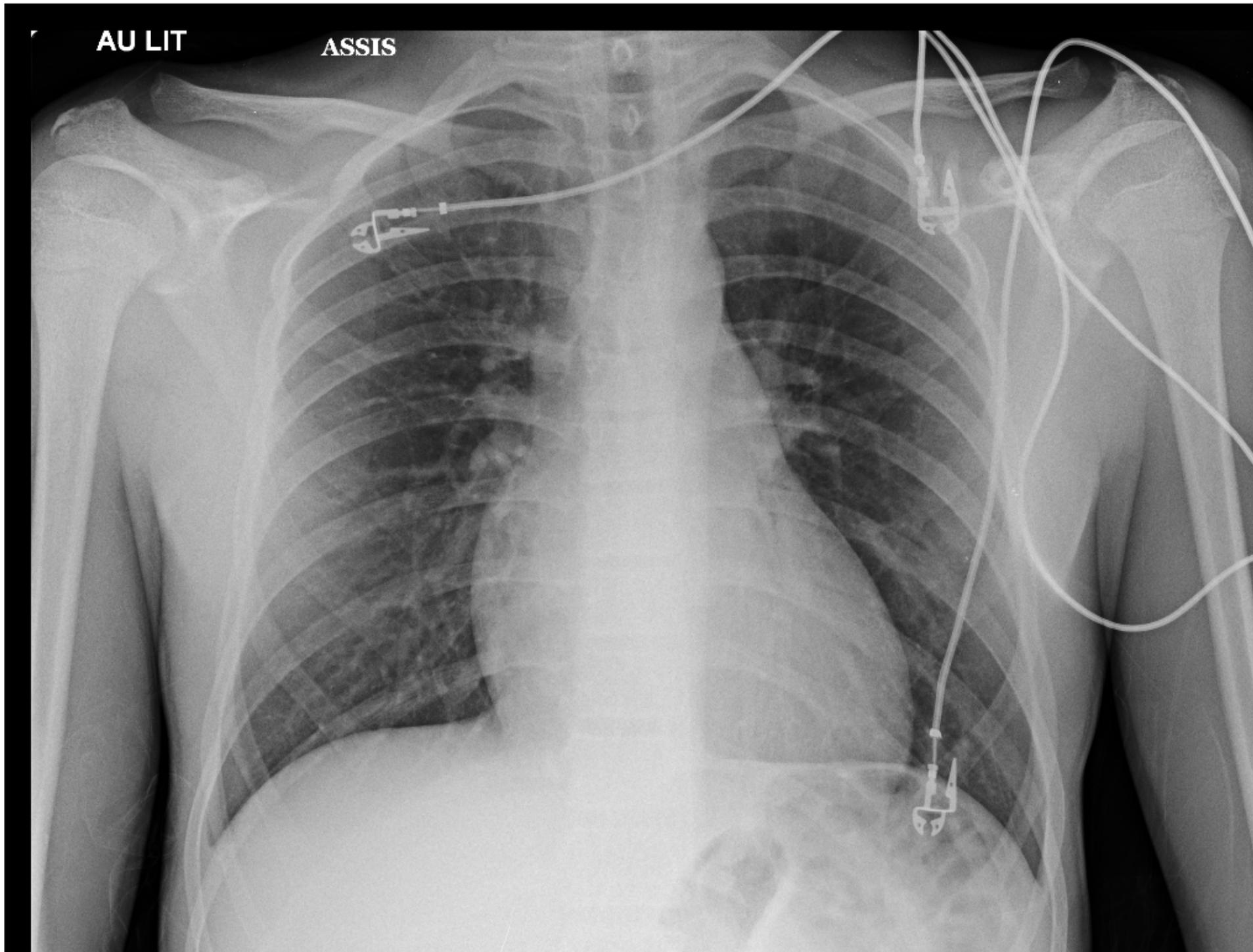

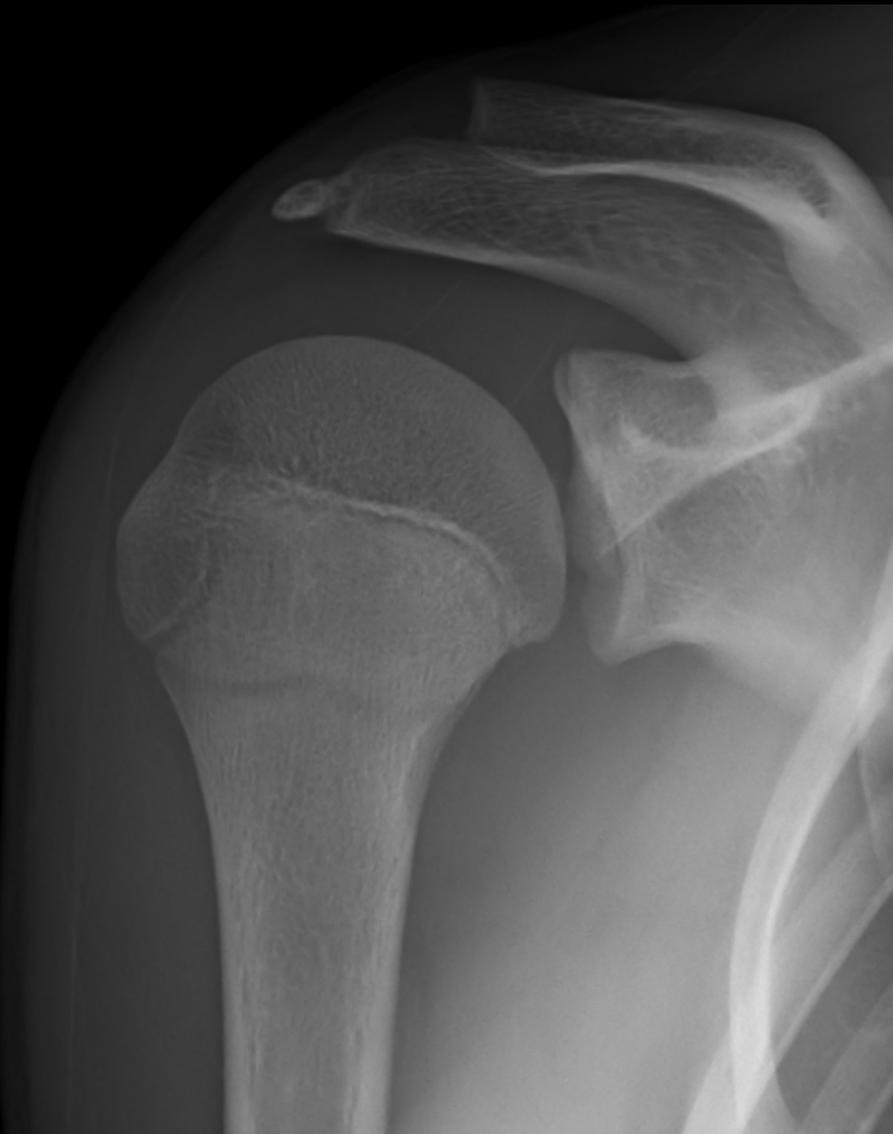

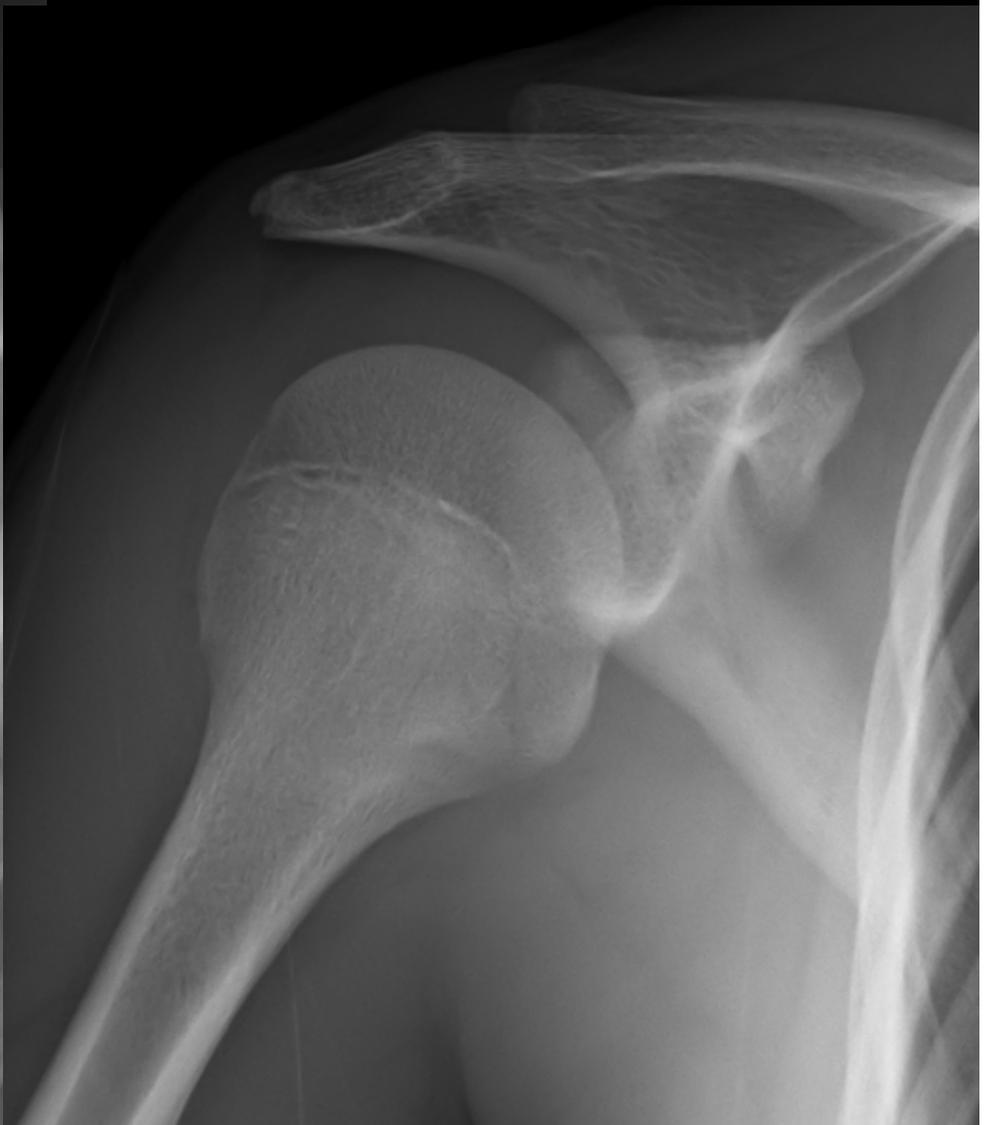

Sortie salle d'urgences

- Repos et arrêt des activités sportives
- Massage doux avec fastum gel© au niveau de l'épaule
- Ibuprofen 400 mg 3x/j pendant 3 jours
- Dafalgan 1 gr 4x/j SN
- Consultation en médecine physique pour épaule
- Reconsulter aux urgences si récurrence du malaise

J+2 Consult. Médecine physique

- Syndrome vagal inchangé
- Pas de fièvre depuis le 09.01
- EVA passe de 7/10 en SU à 4/10
- Impotence fonctionnelle sévère
- Douleurs lors de la mobilisation passive > 70° abd.
- CRP passe de 53 à 19
- CK passe de 353 à 80

Une IRM de l'épaule droite est réalisée le jour même.



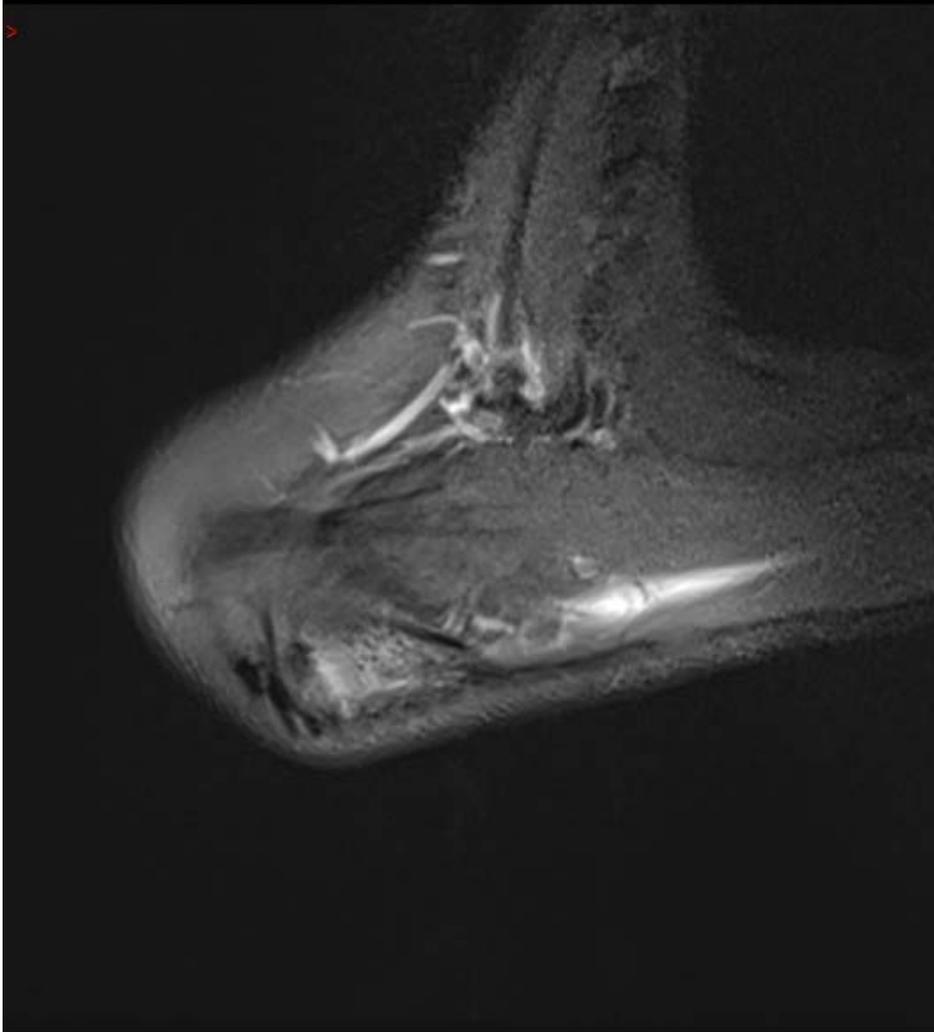

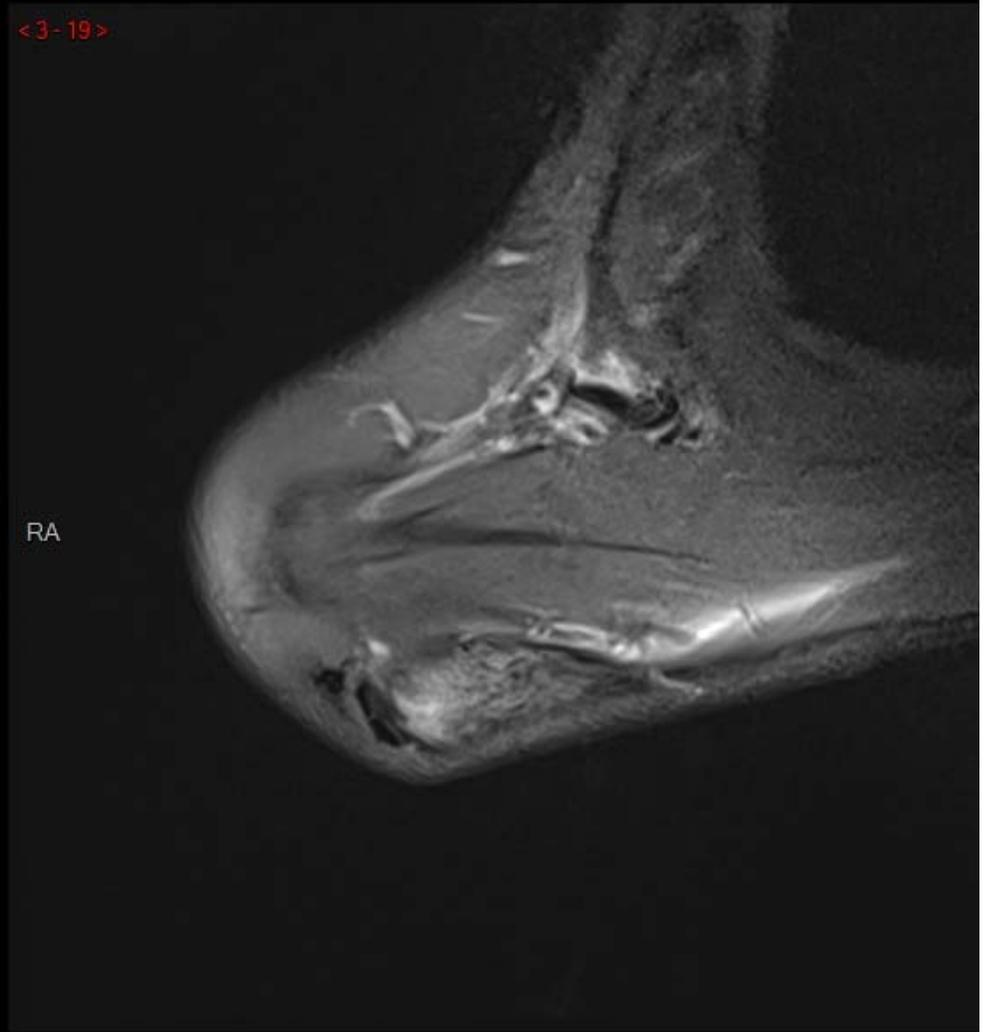

PR

Transverse DP fs

PR



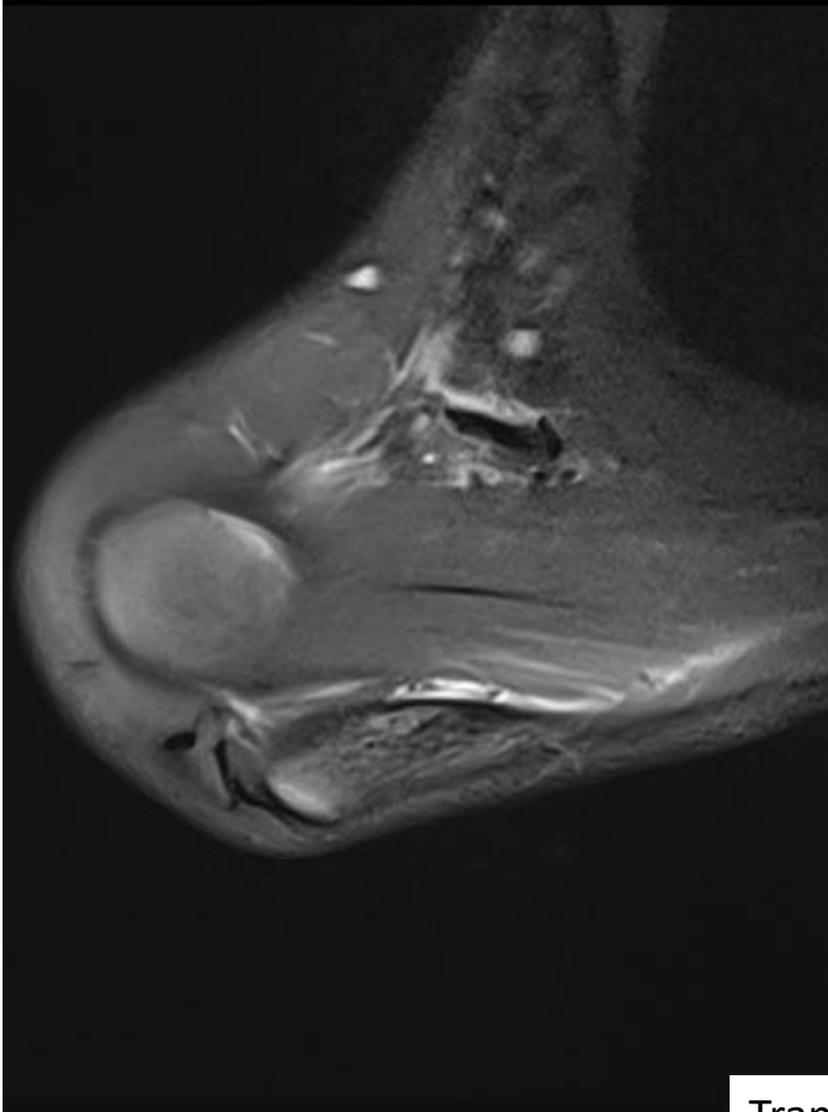

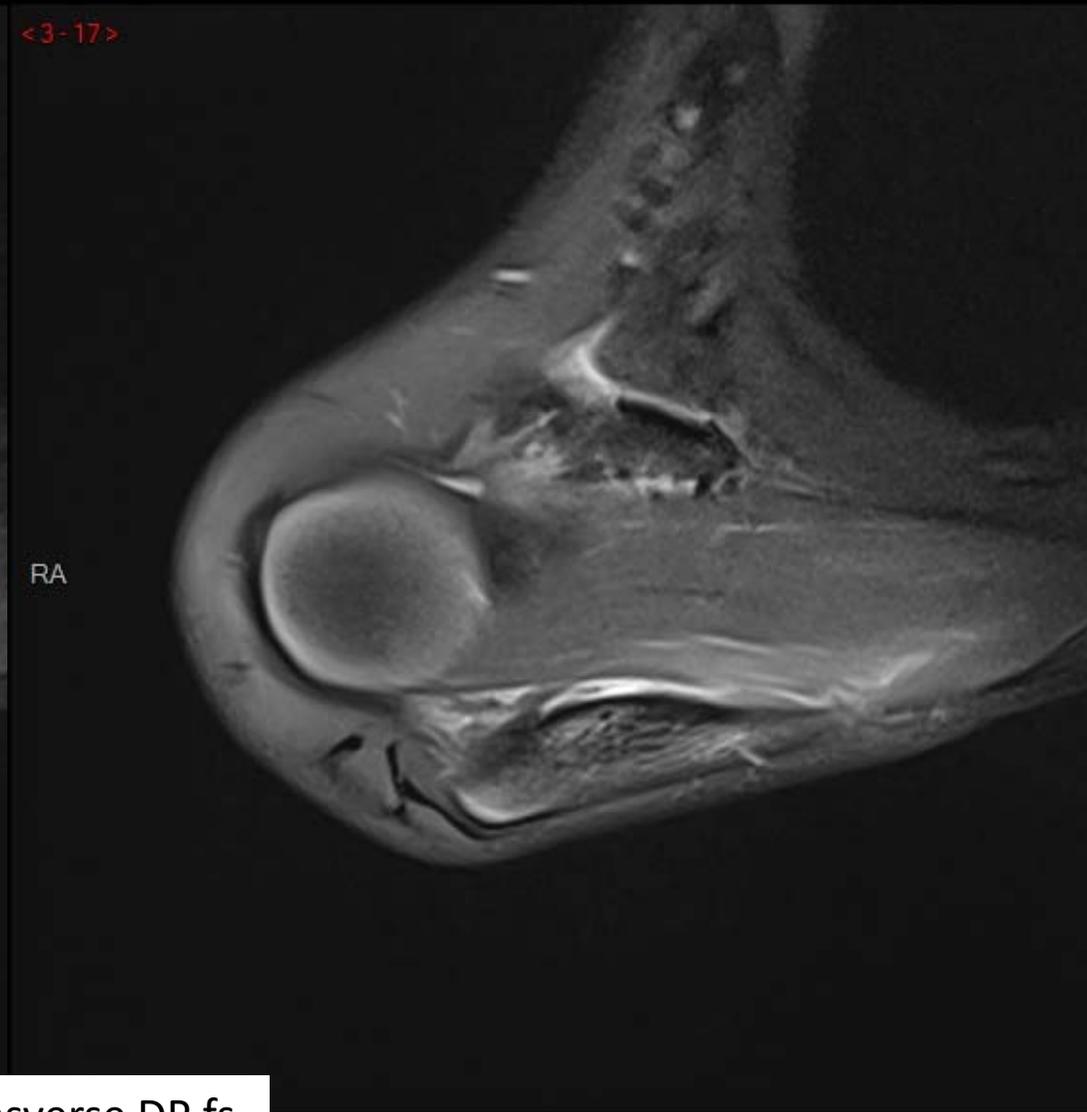

<3-17>

RA

Transverse DP fs

PR

PR



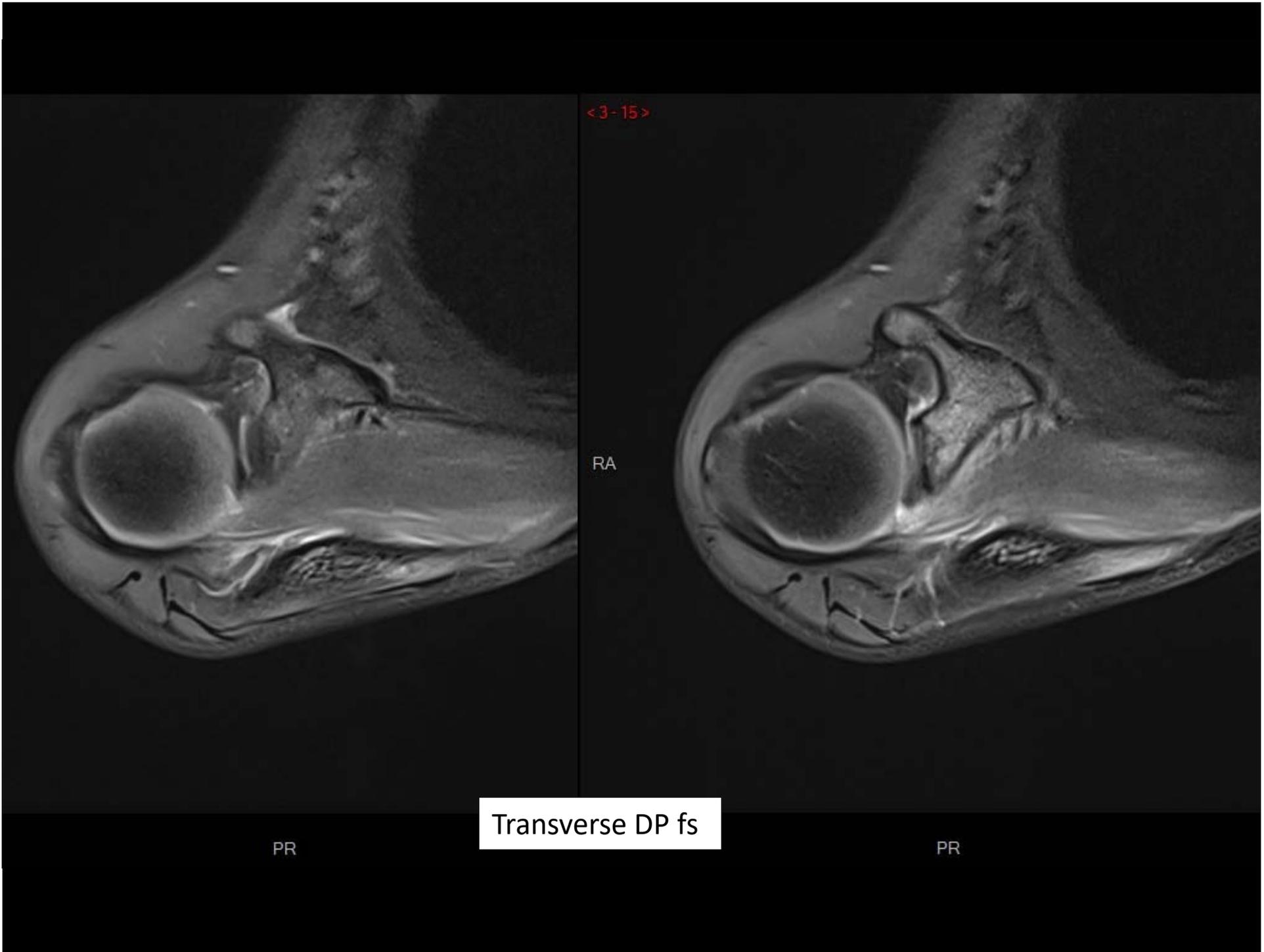

<3-15>

RA

Transverse DP fs

PR

PR







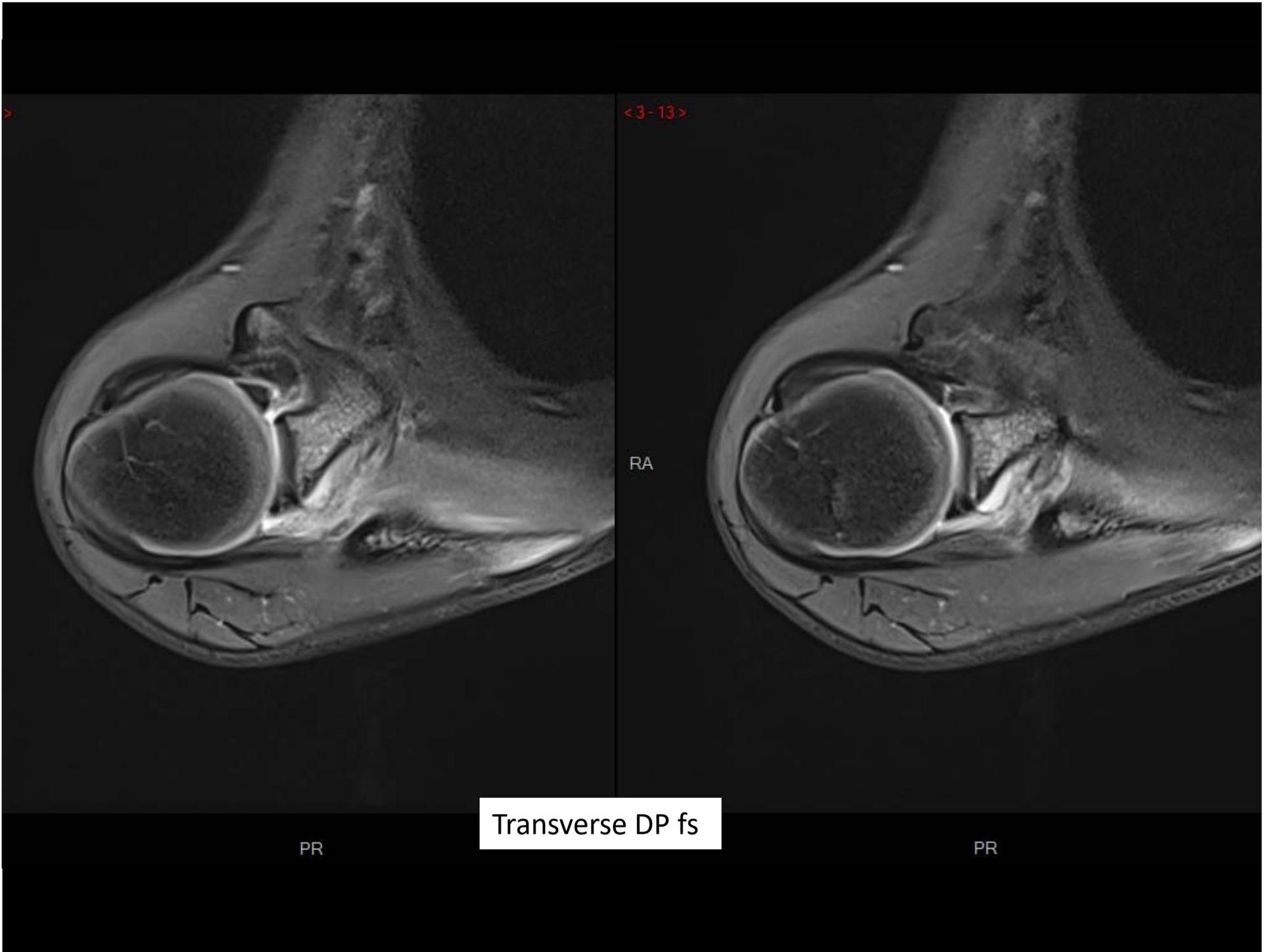

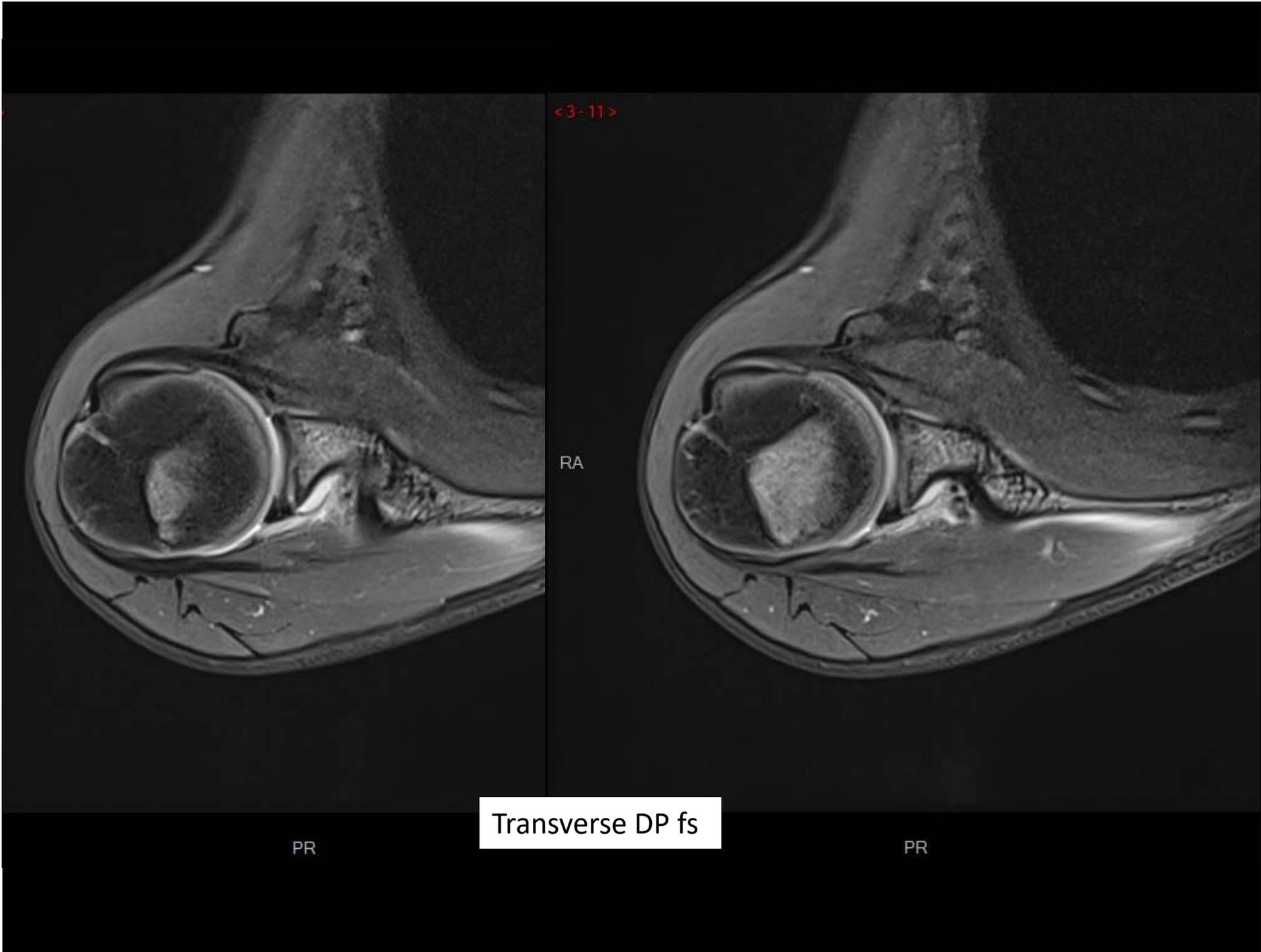

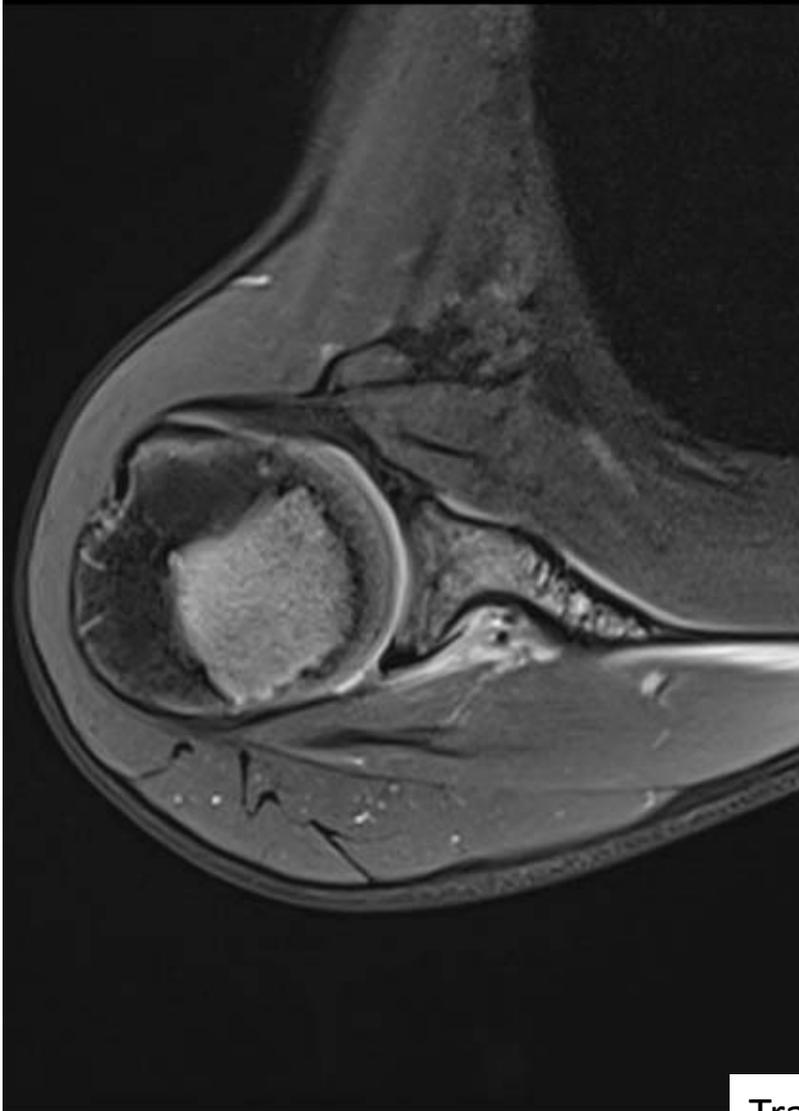

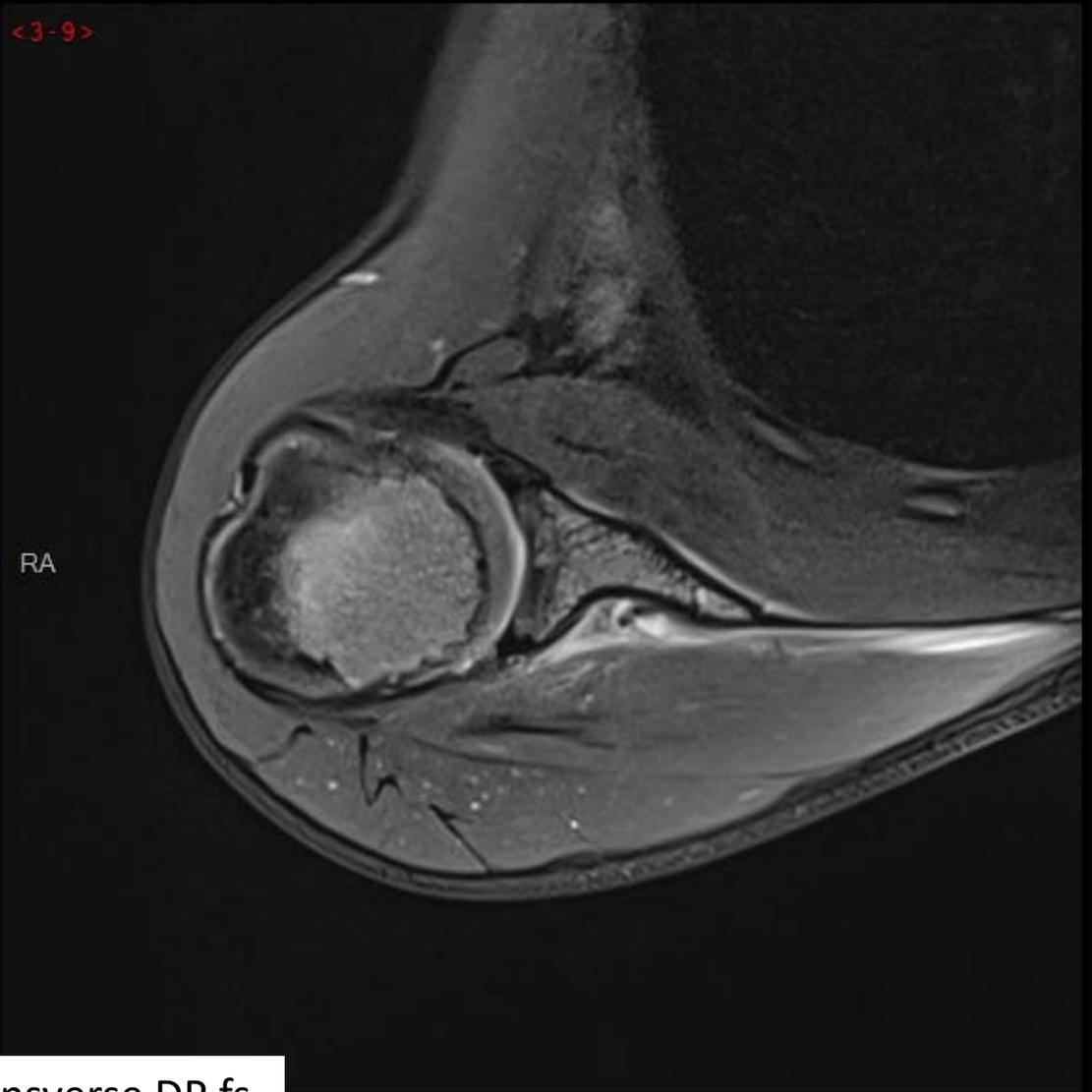

<3-9>

RA

Transverse DP fs

PR

PR



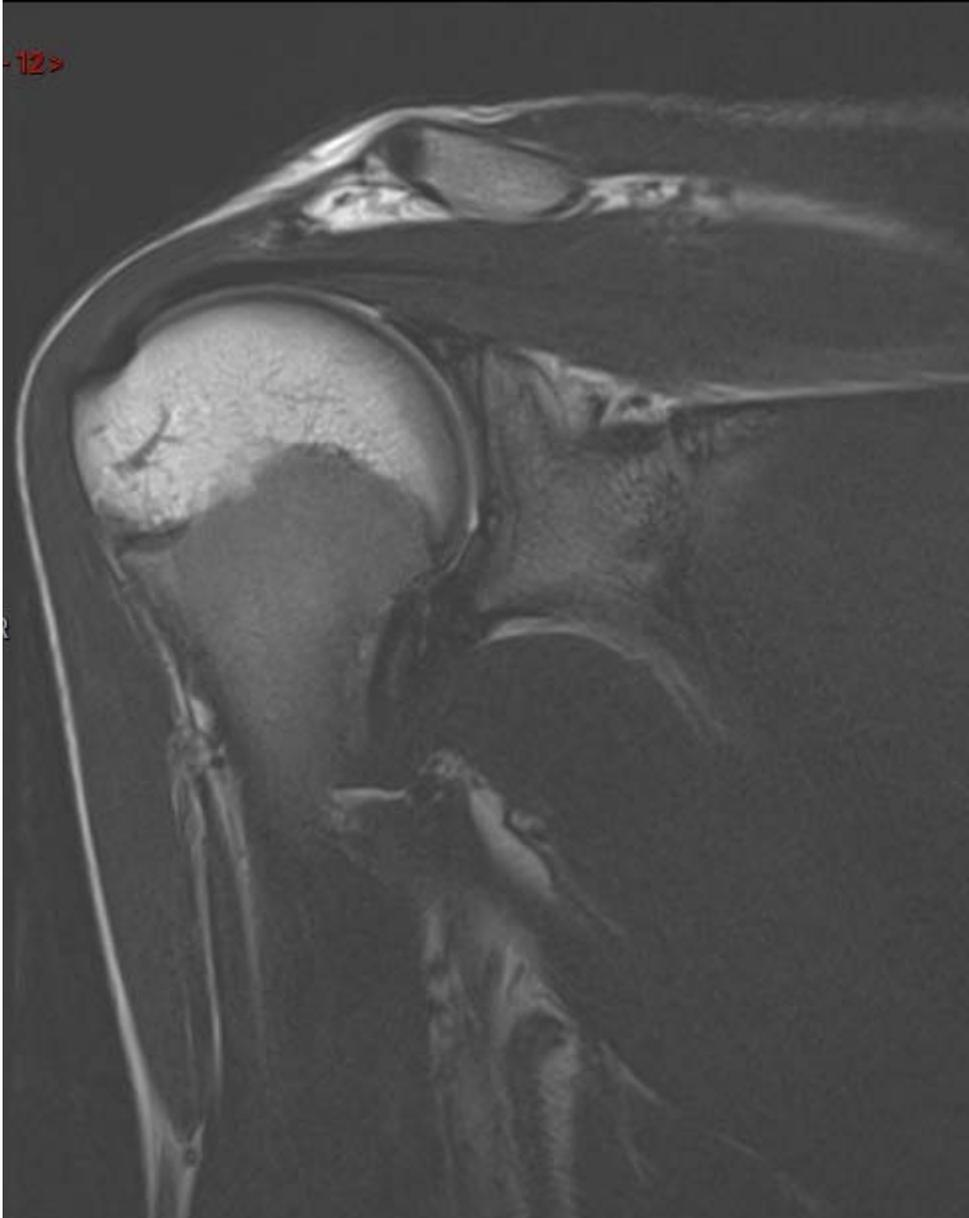

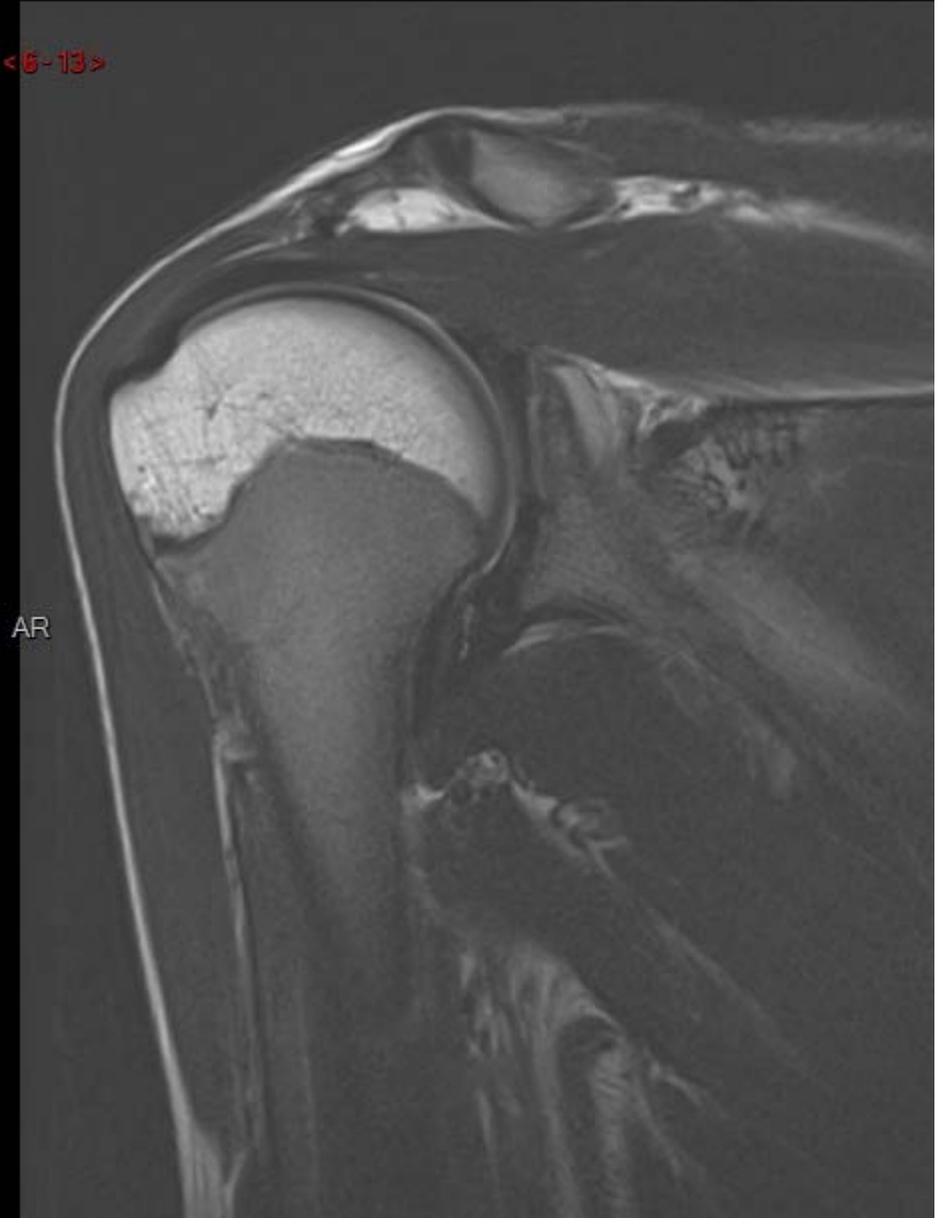

Coronal SE T2



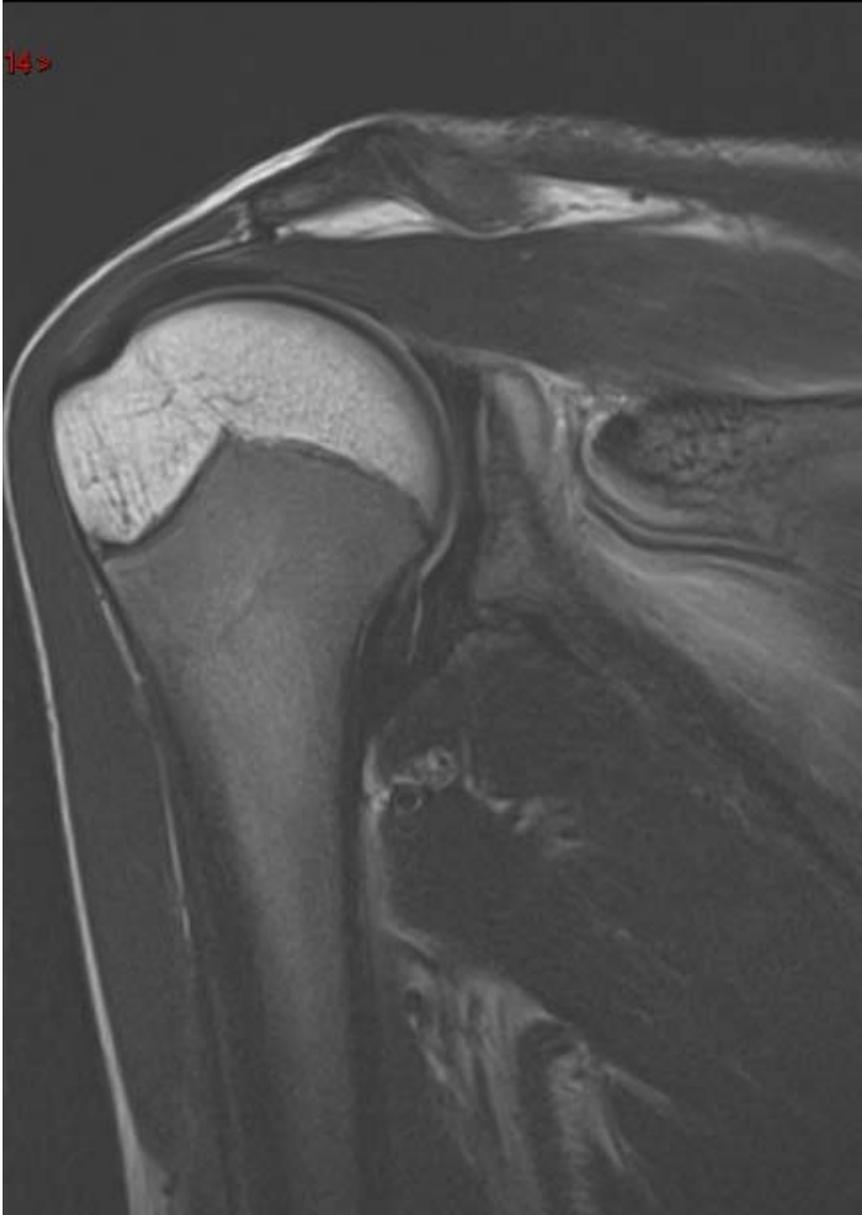

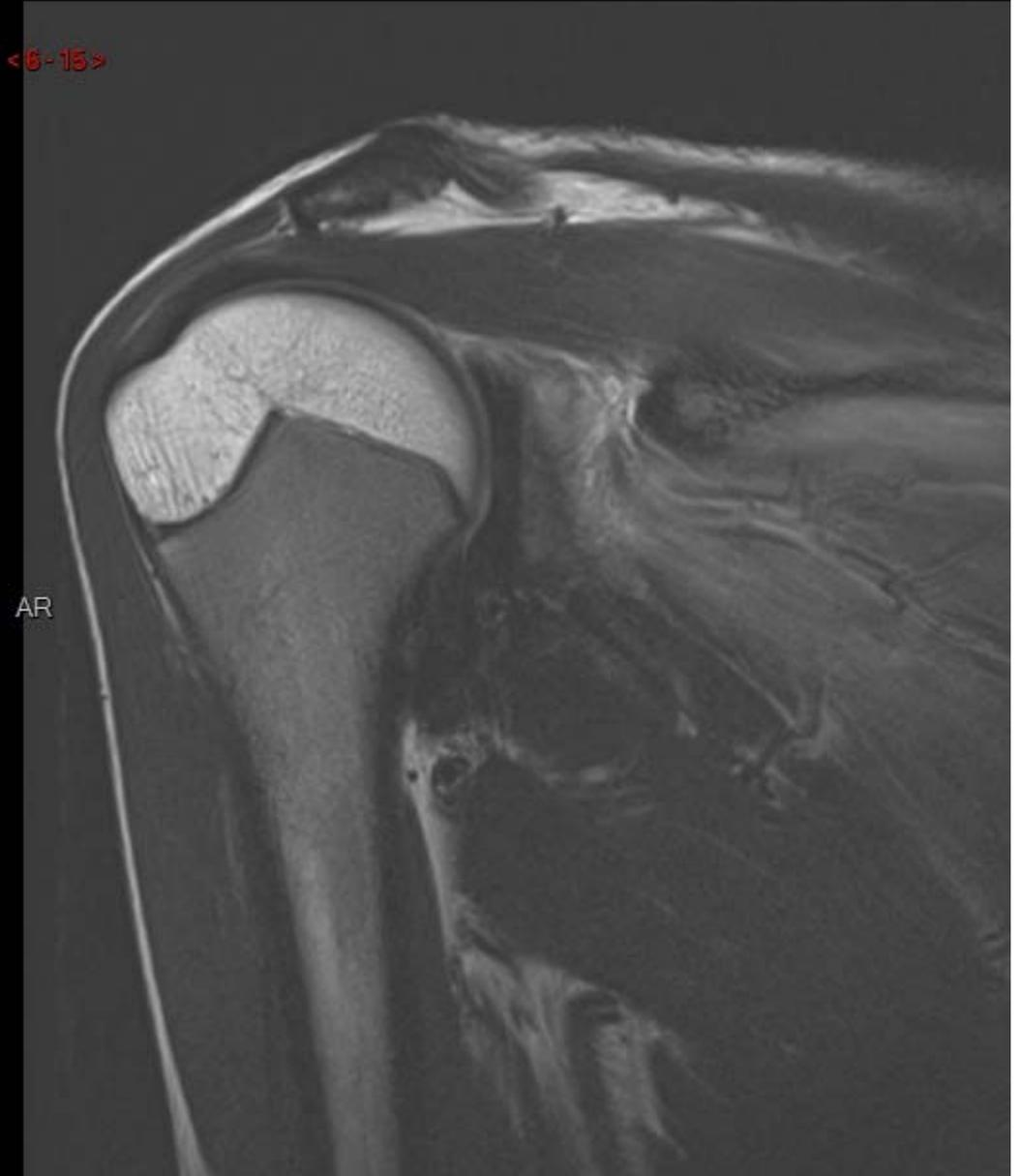

Coronal SE T2



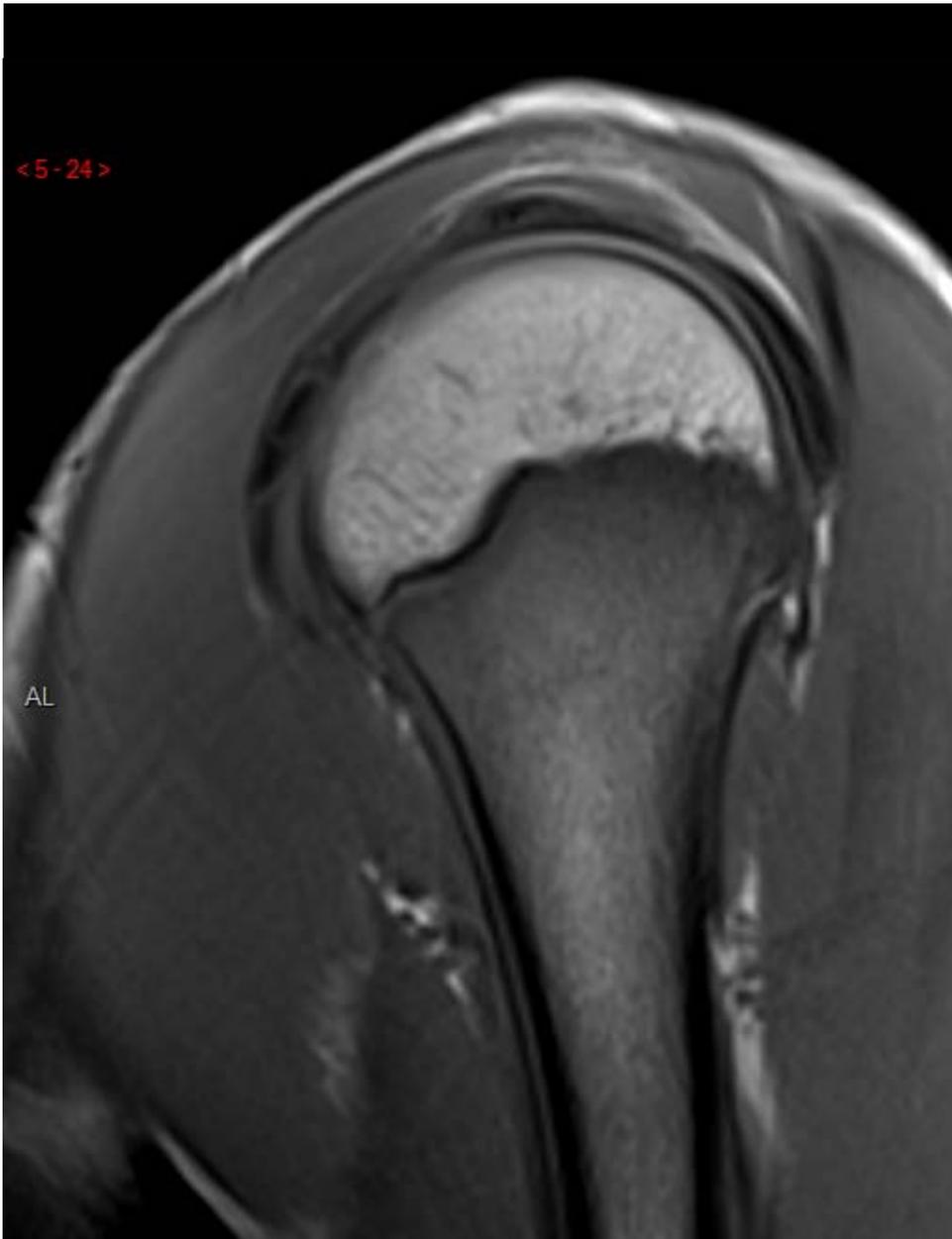

Sagittal SE T1



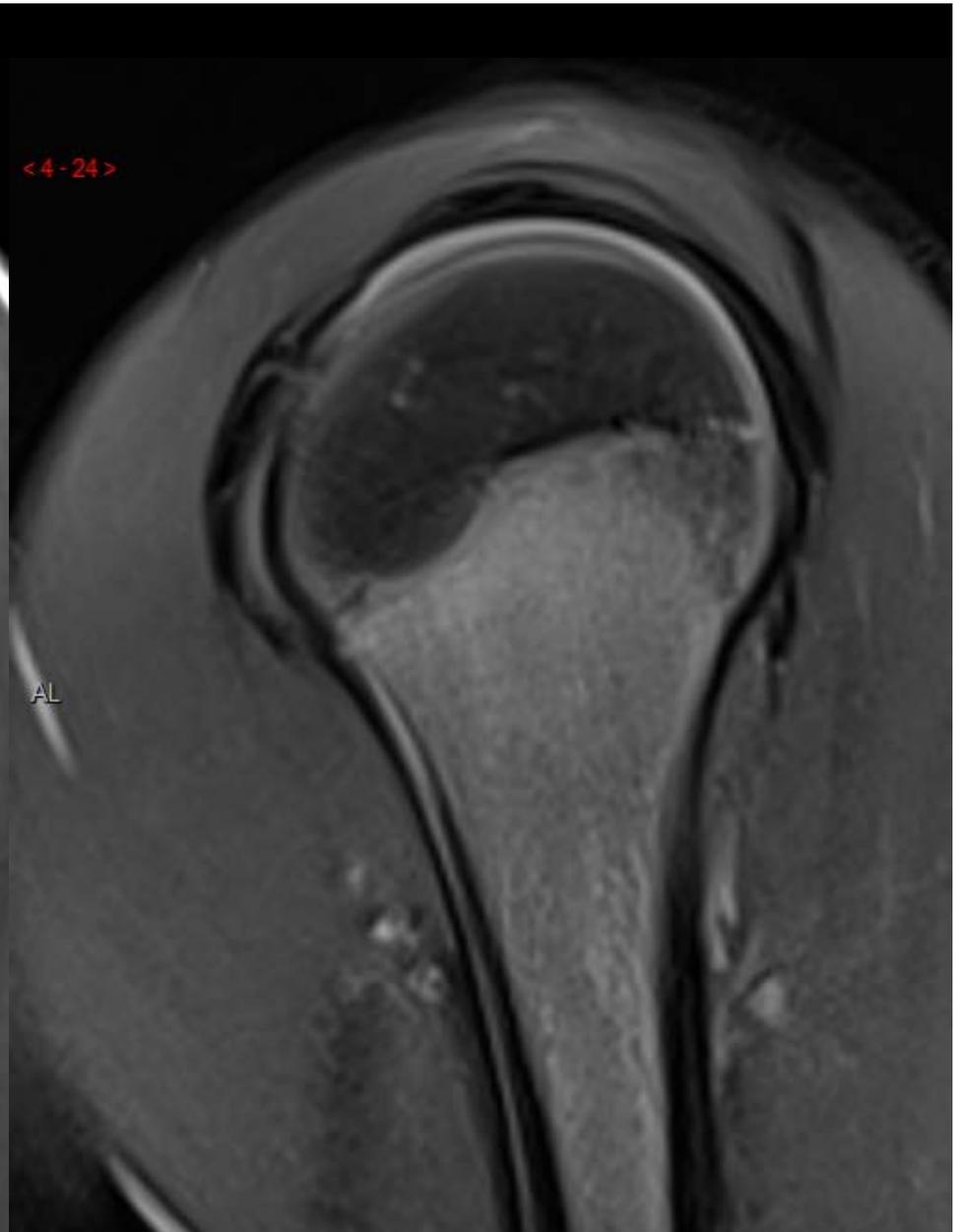

sagittal DP fs



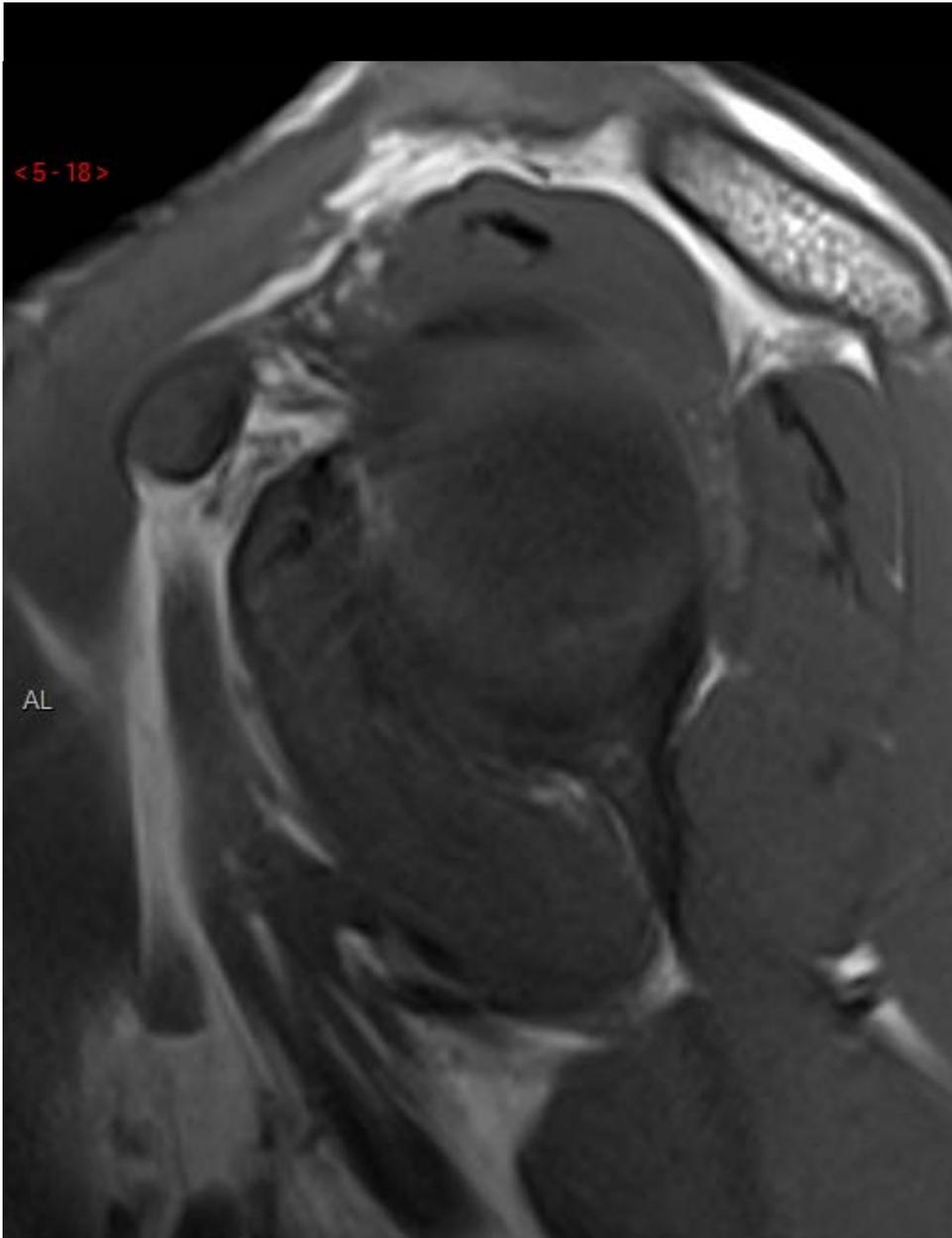

Sagittal SE T1



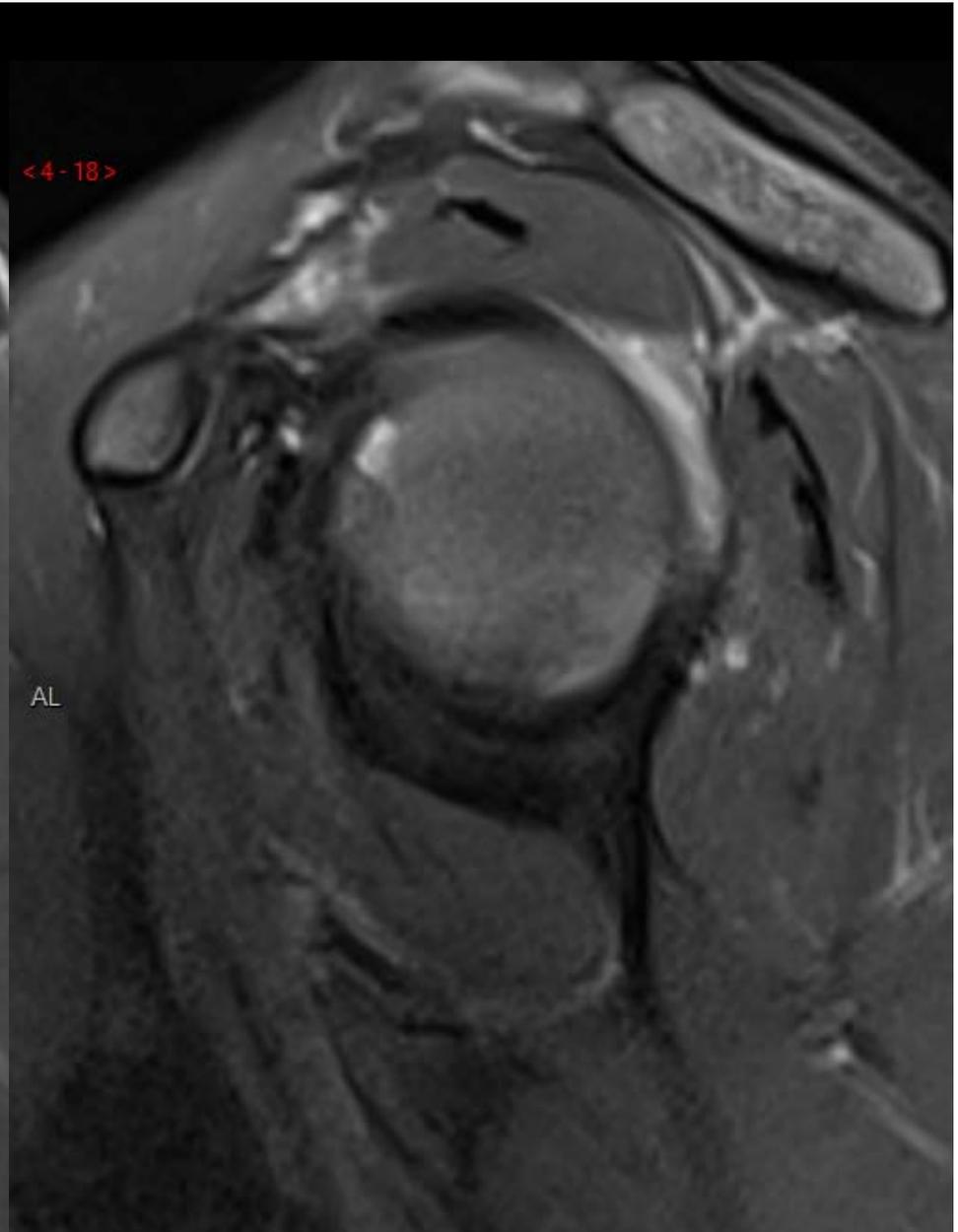

sagittal DP fs



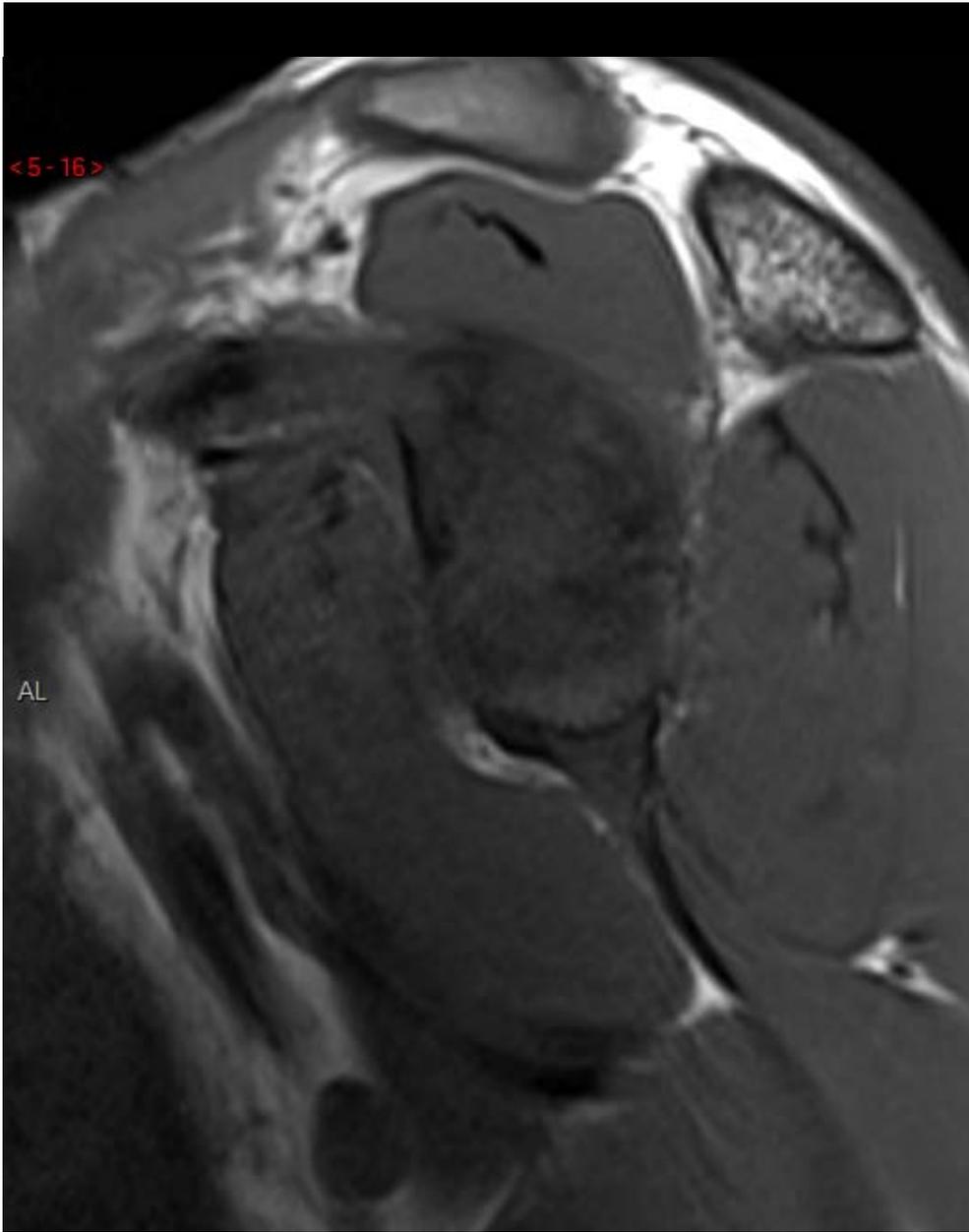

Sagittal SE T1



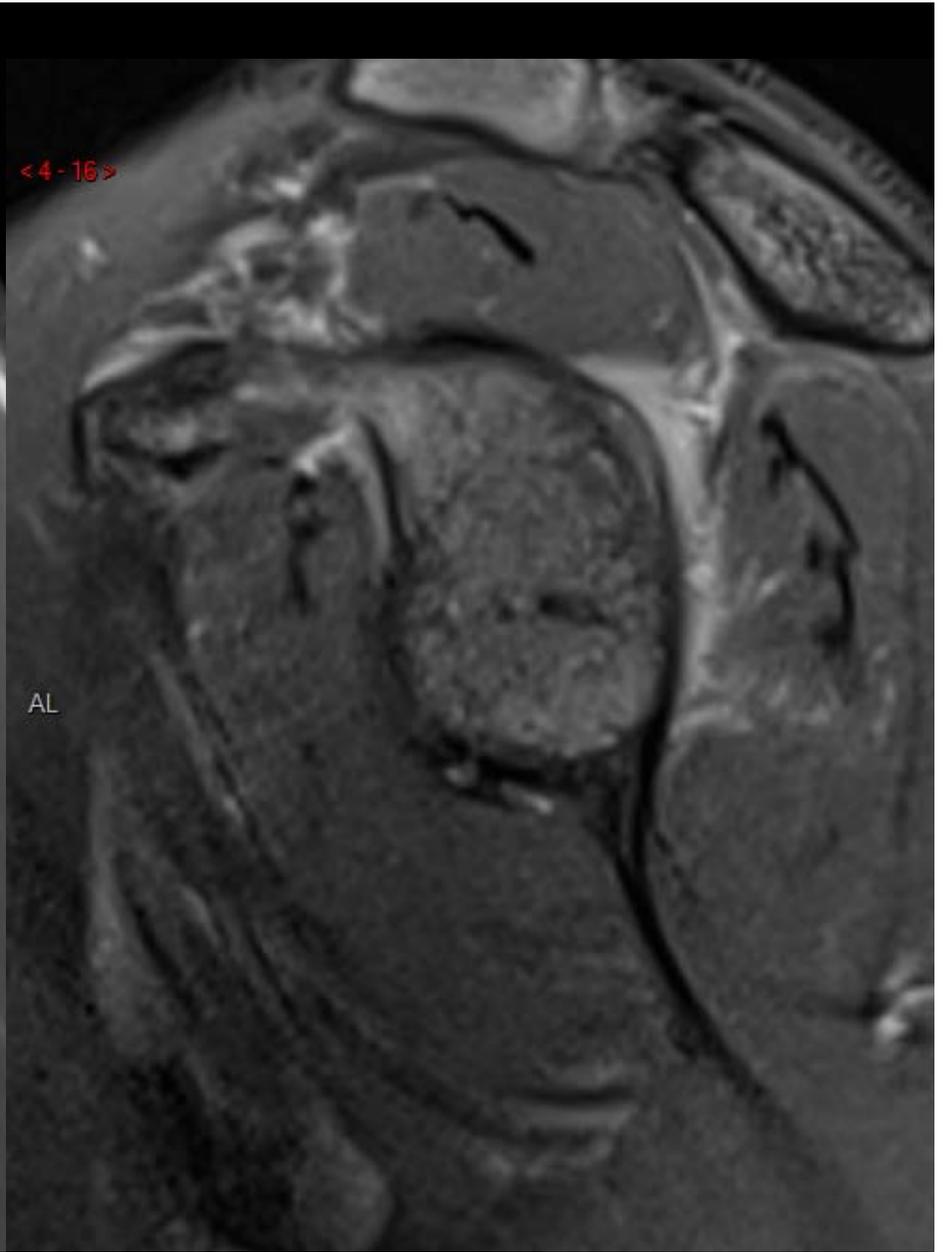

sagittal DP fs



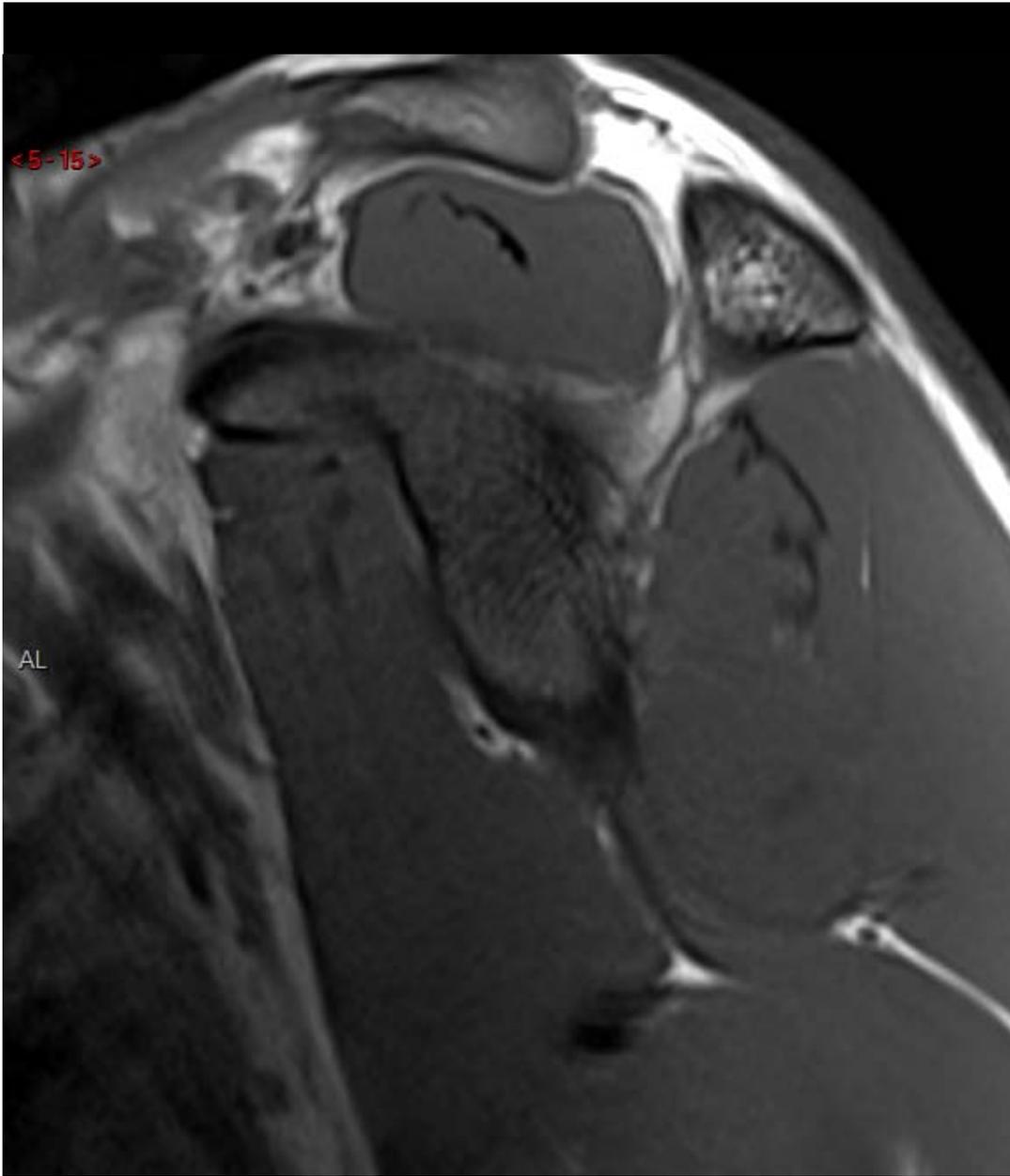

Sagittal SE T1



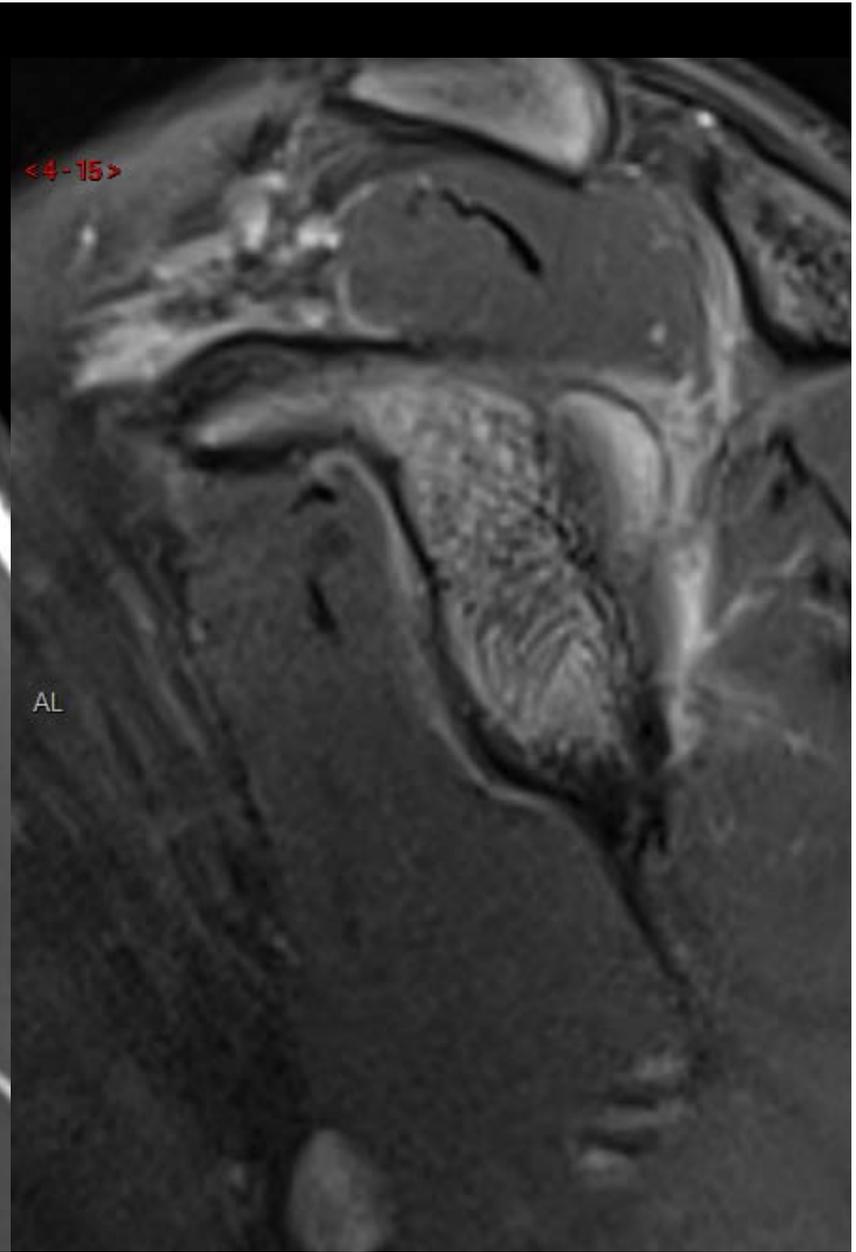

sagittal DP fs



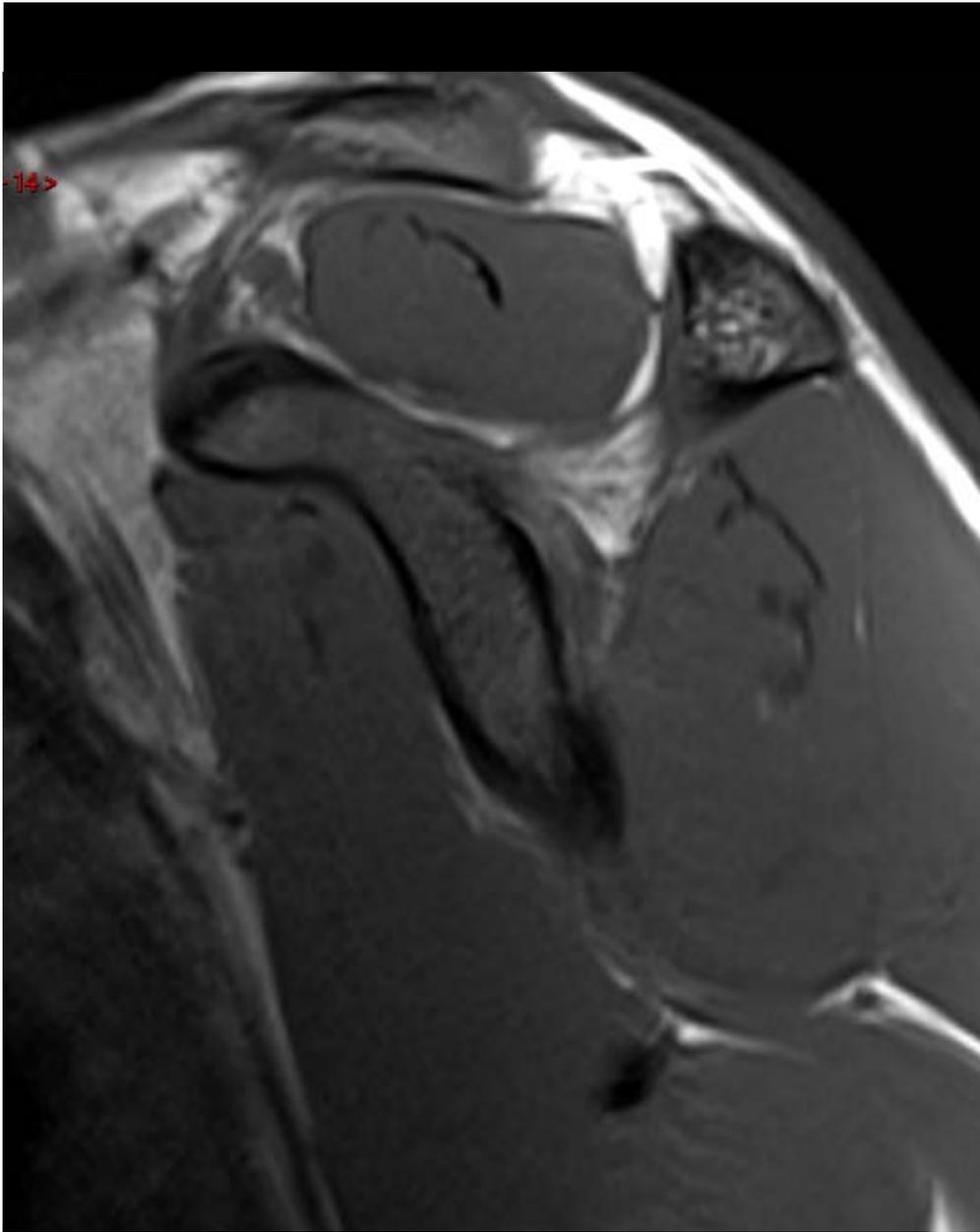

Sagittal SE T1



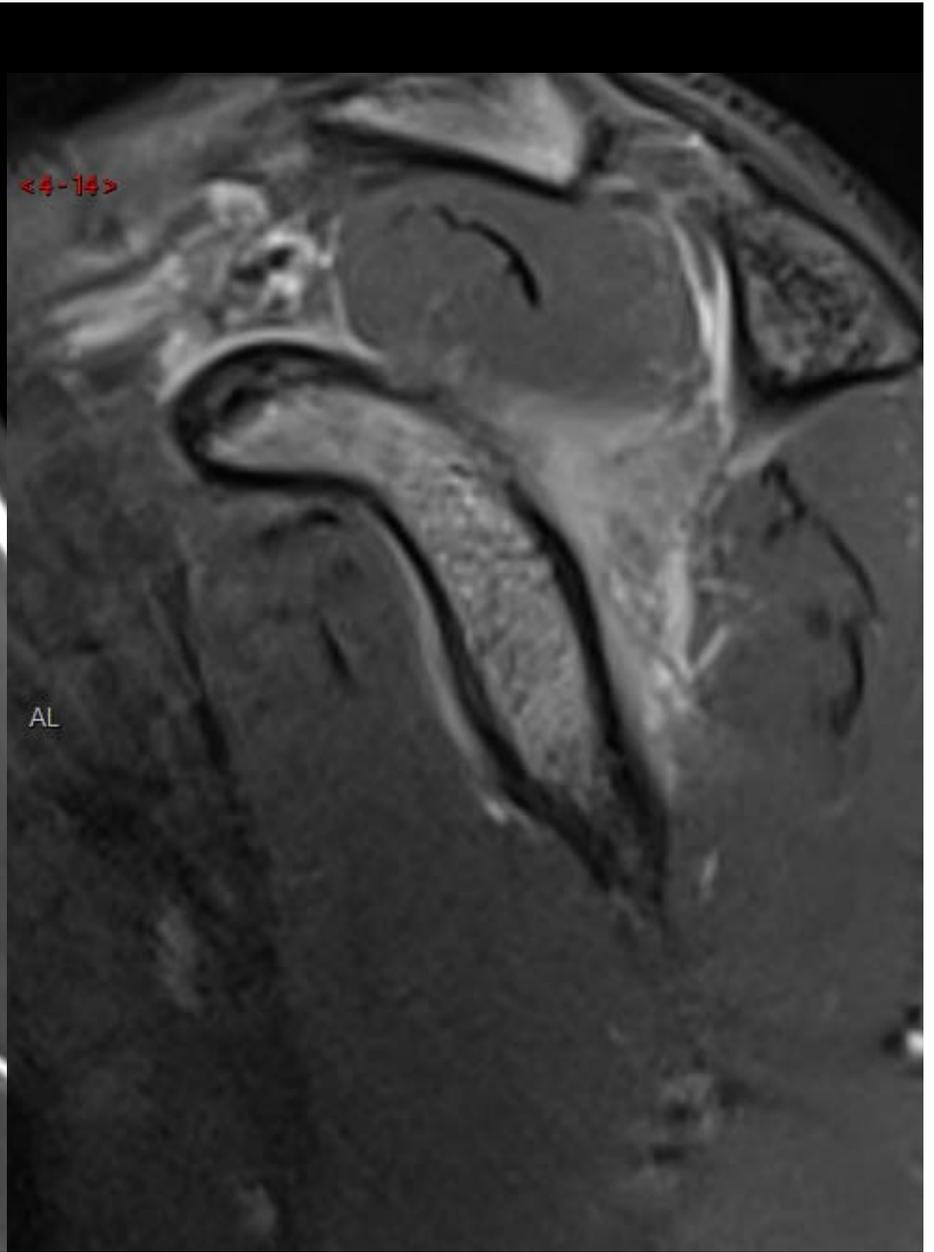

sagittal DP fs



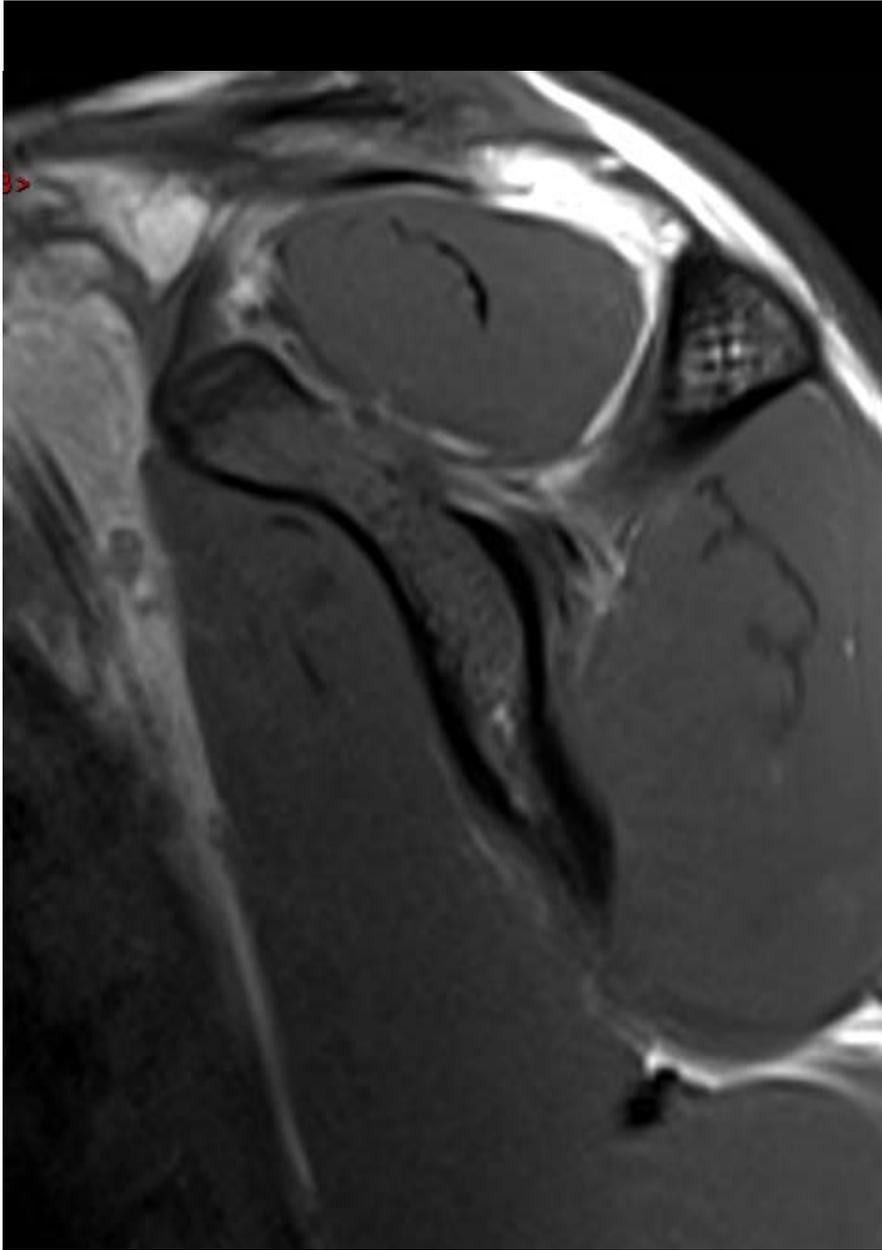

Sagittal SE T1



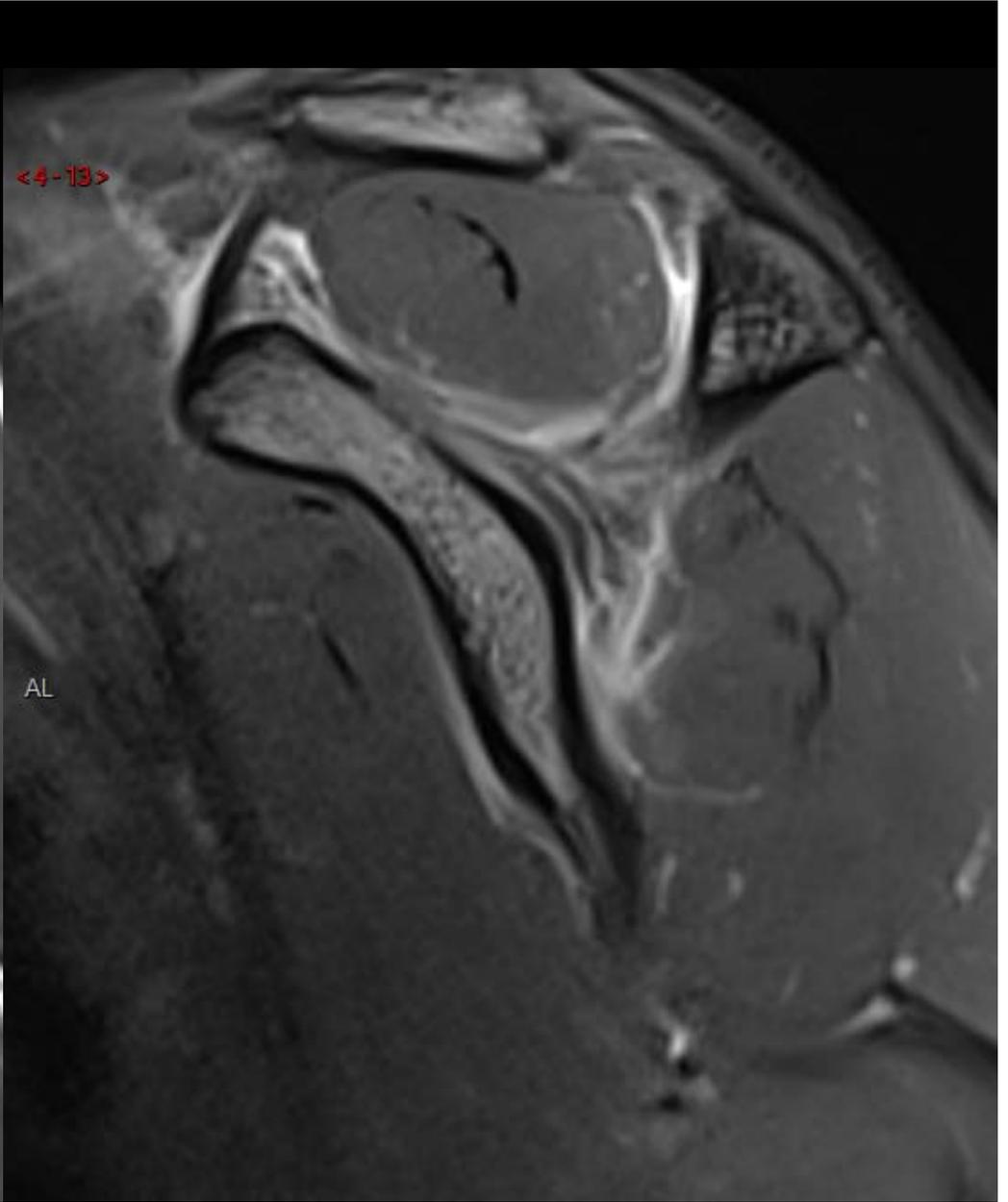

sagittal DP fs



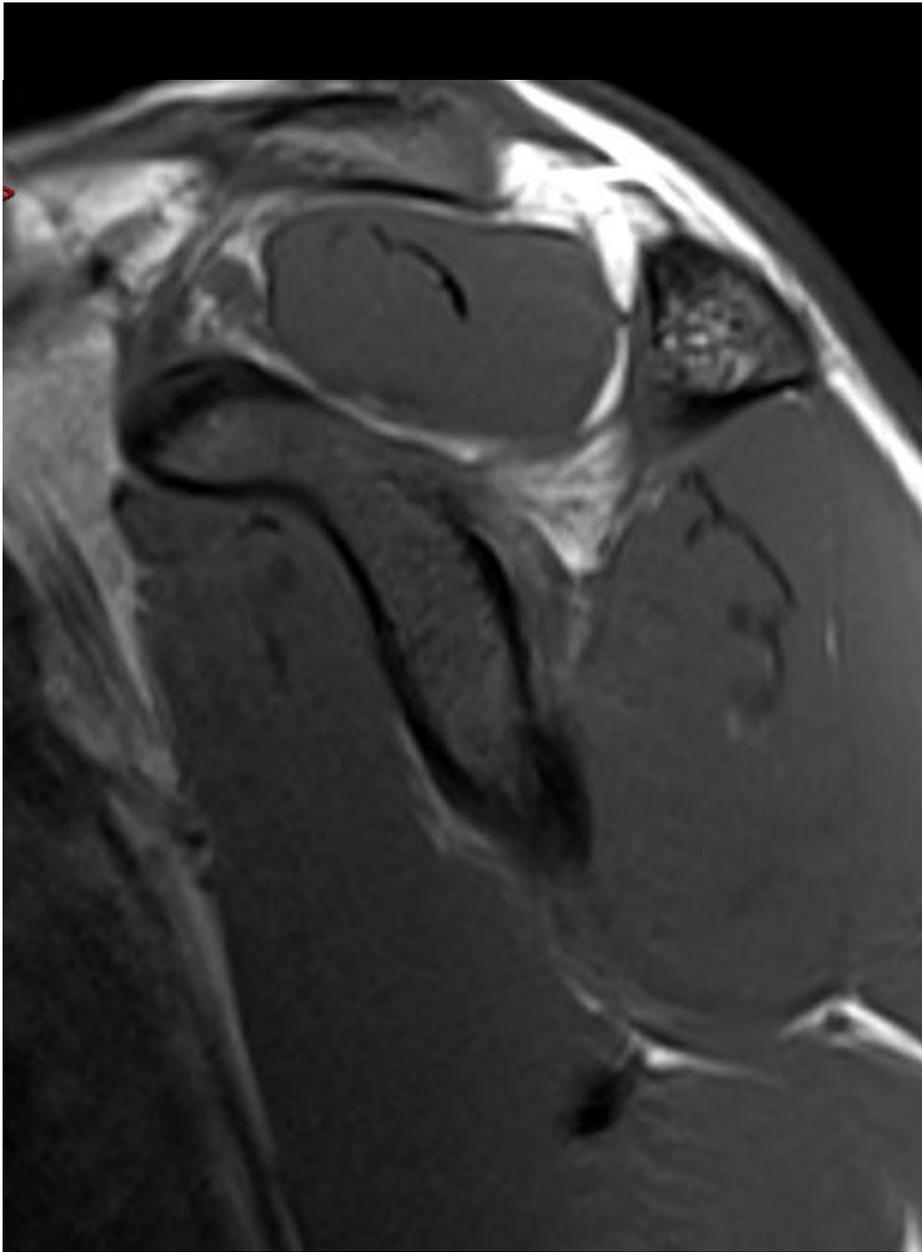

Sagittal SE T1



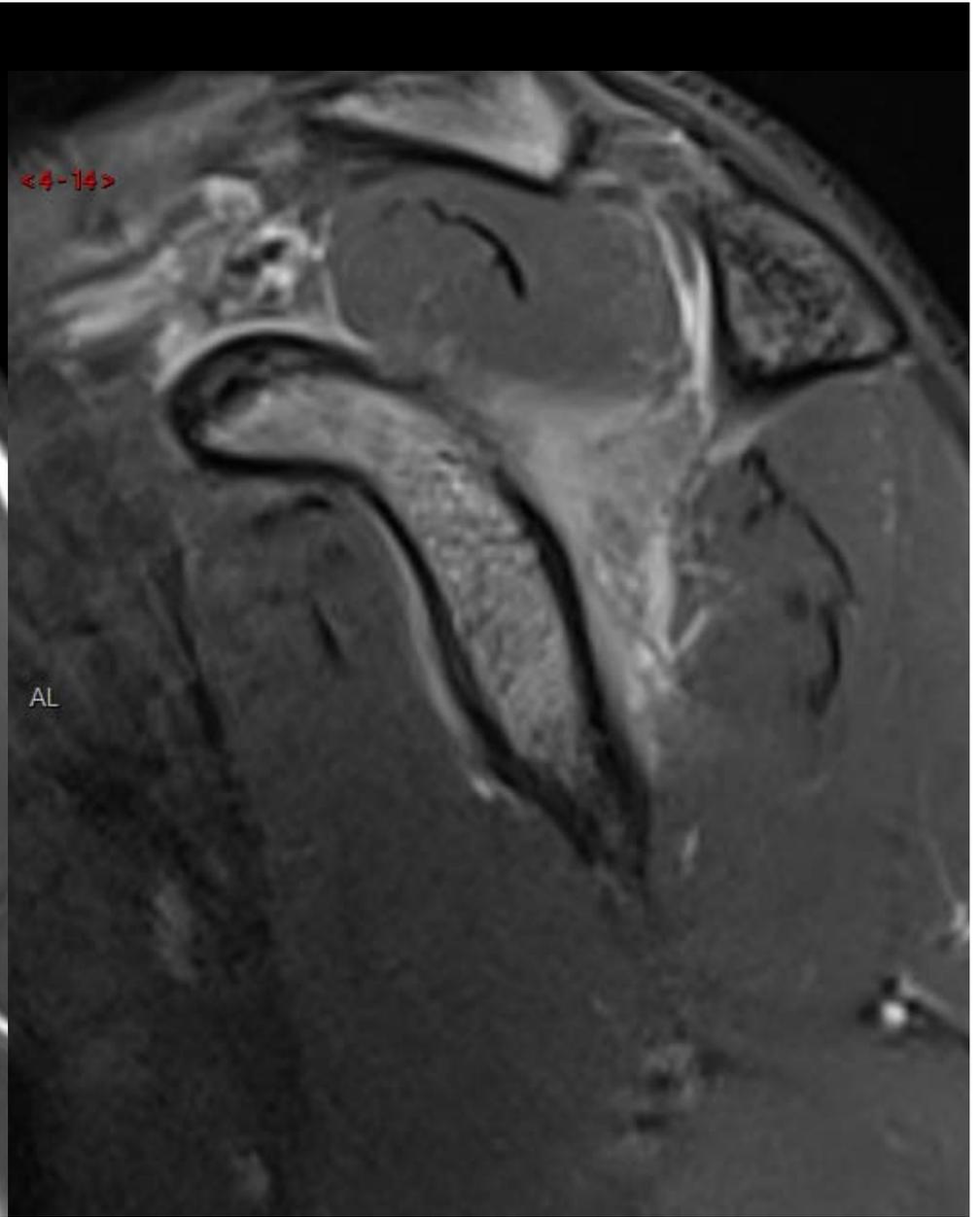

sagittal DP fs



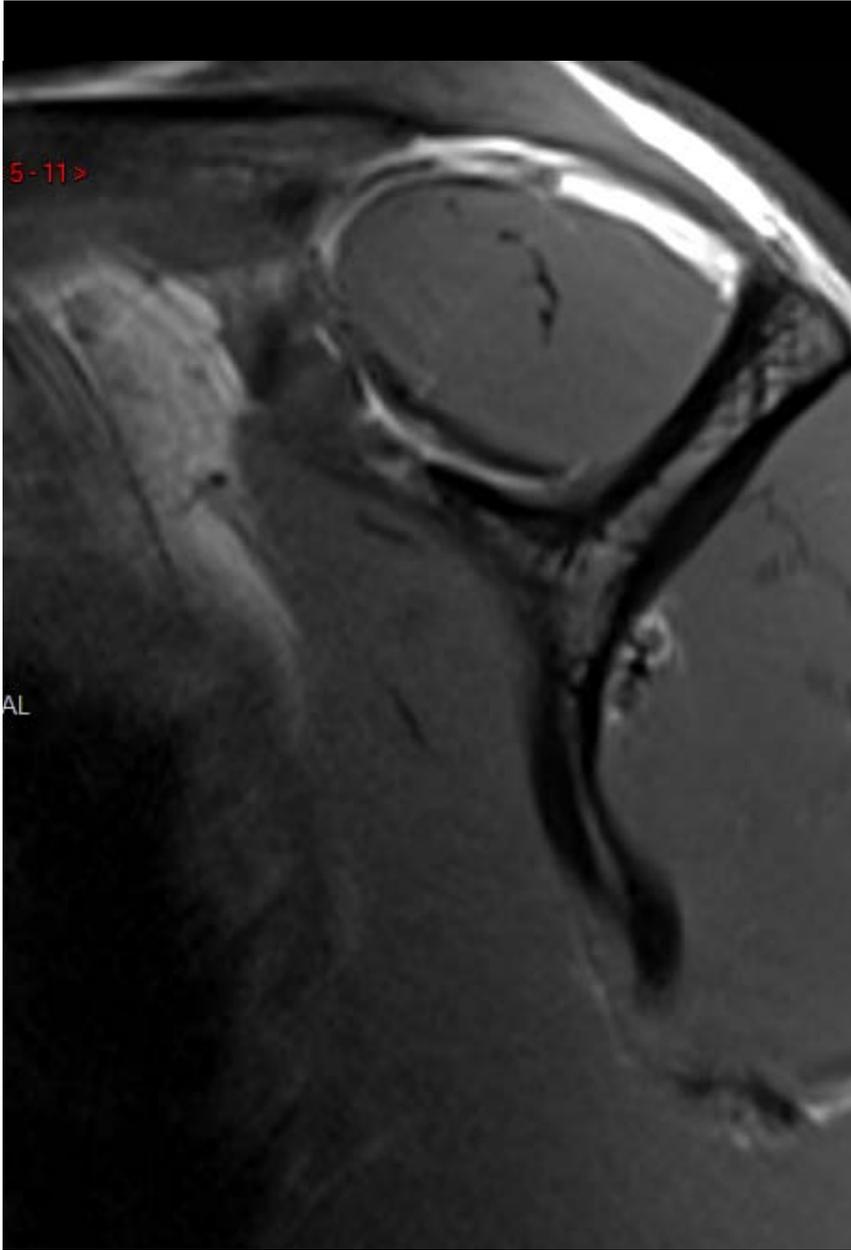

Sagittal SE T1



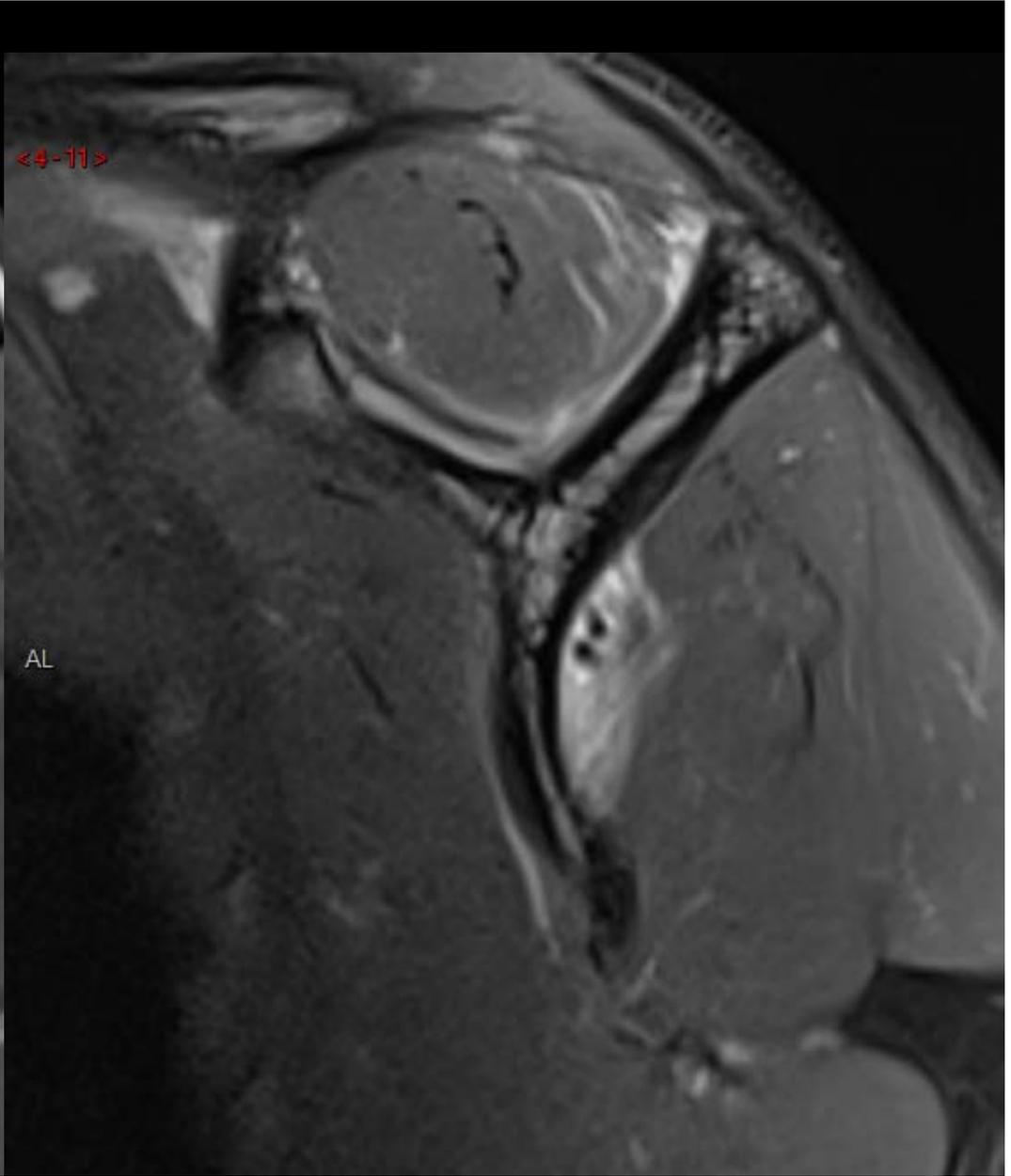

sagittal DP fs

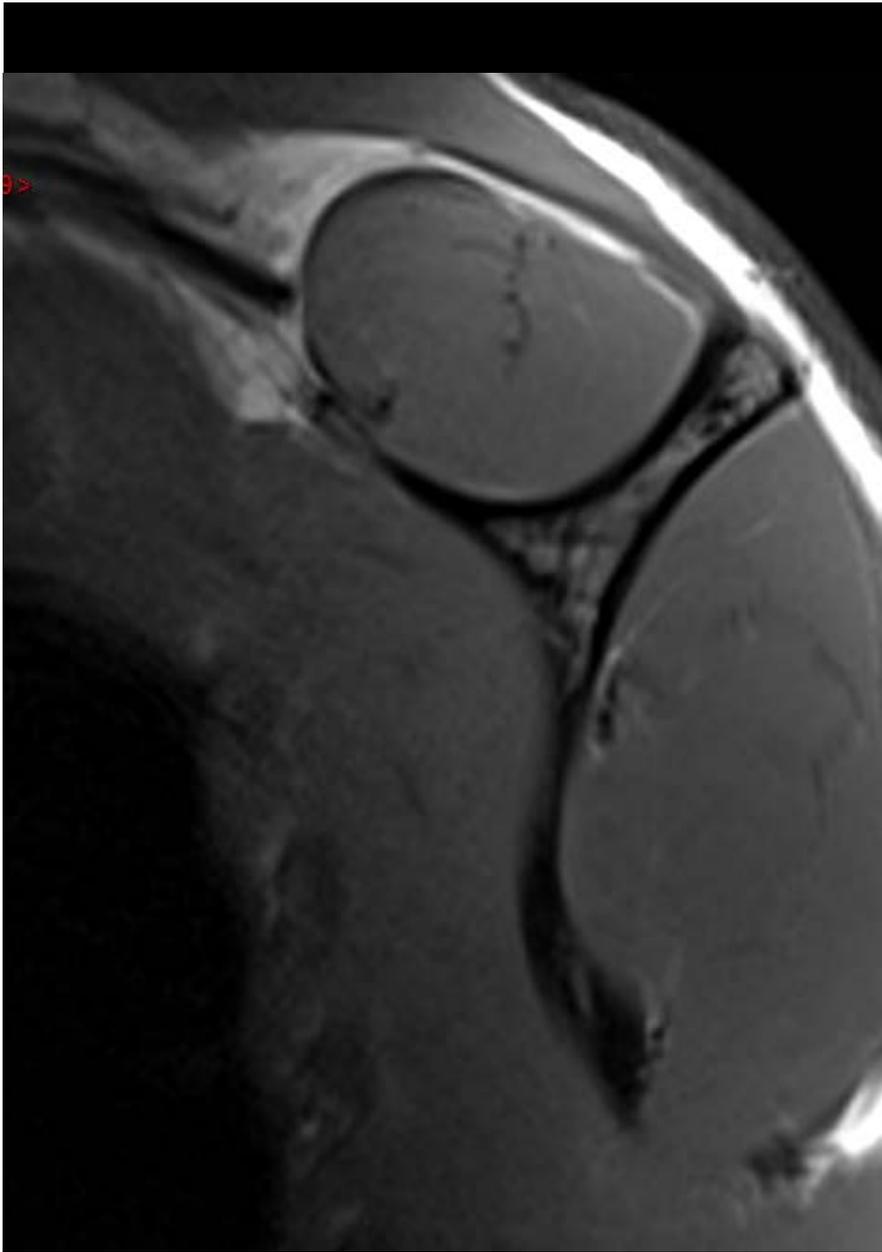

Sagittal SE T1



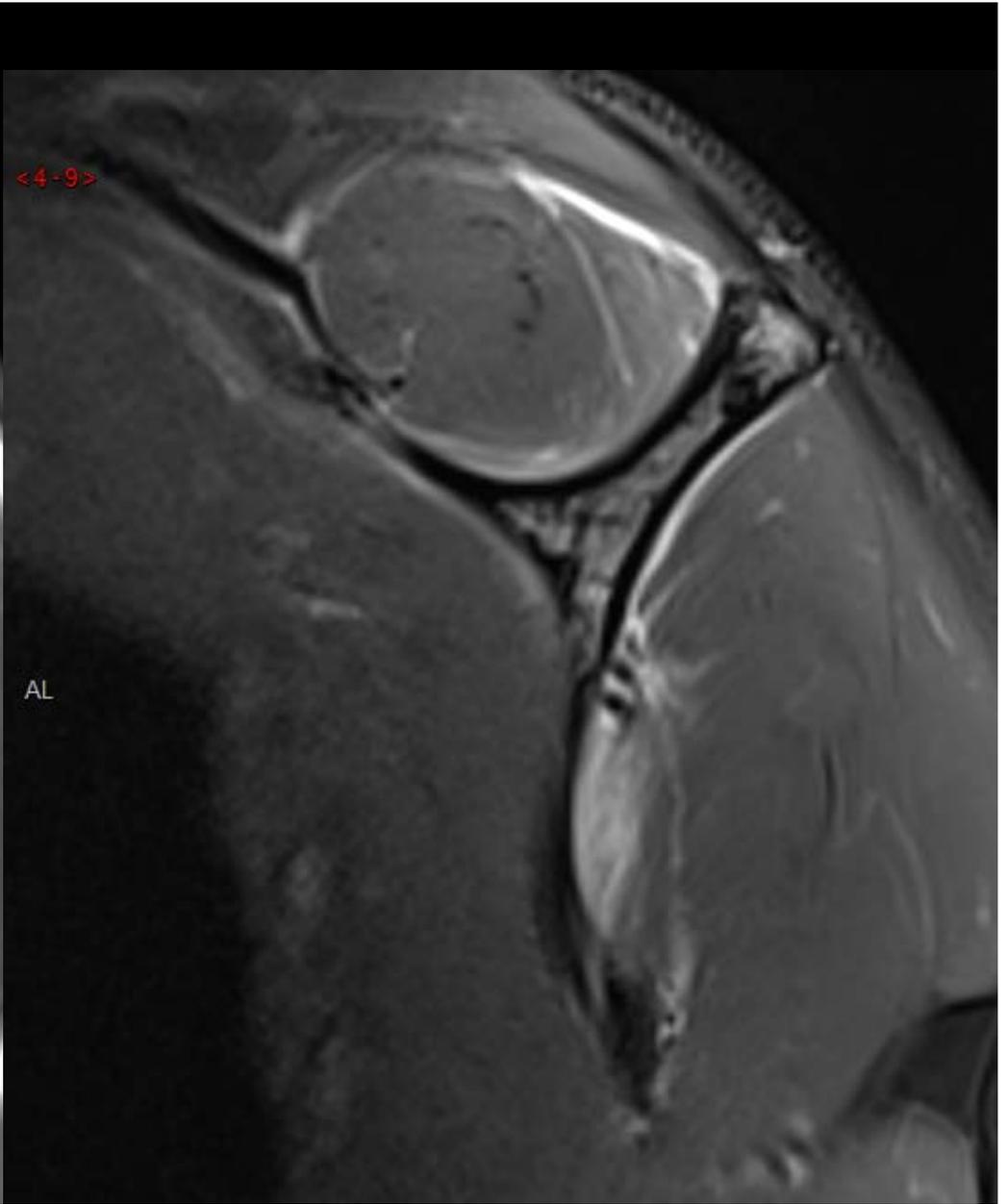

sagittal DP fs







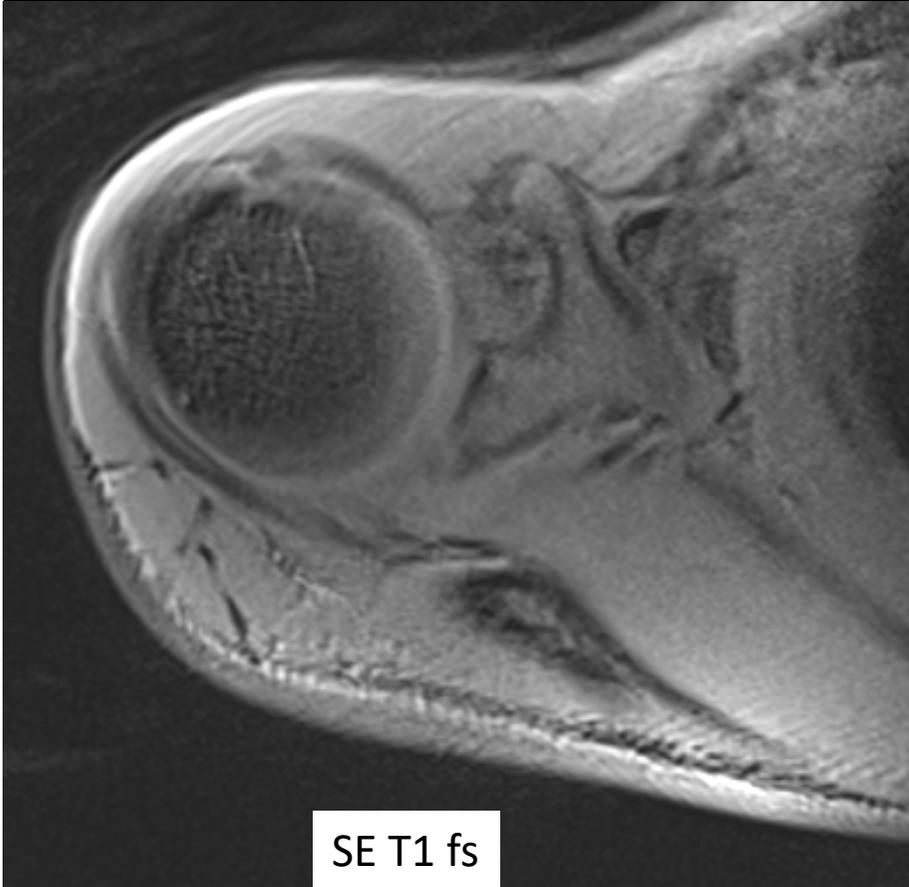

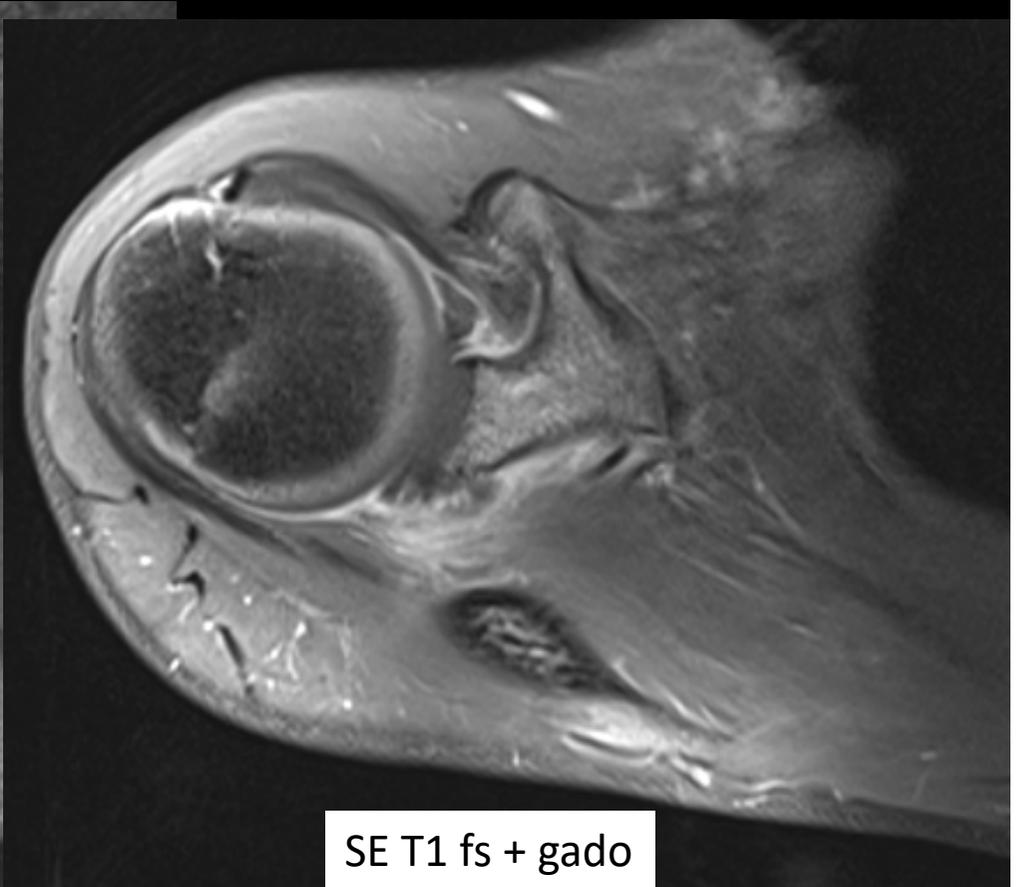

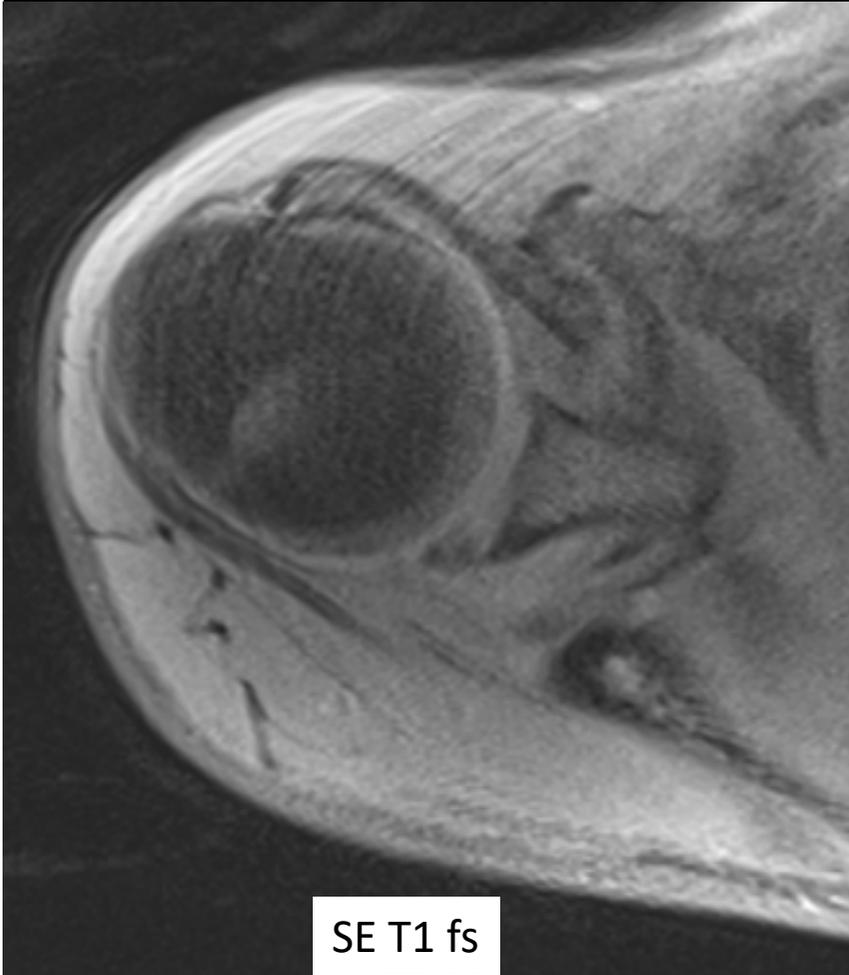

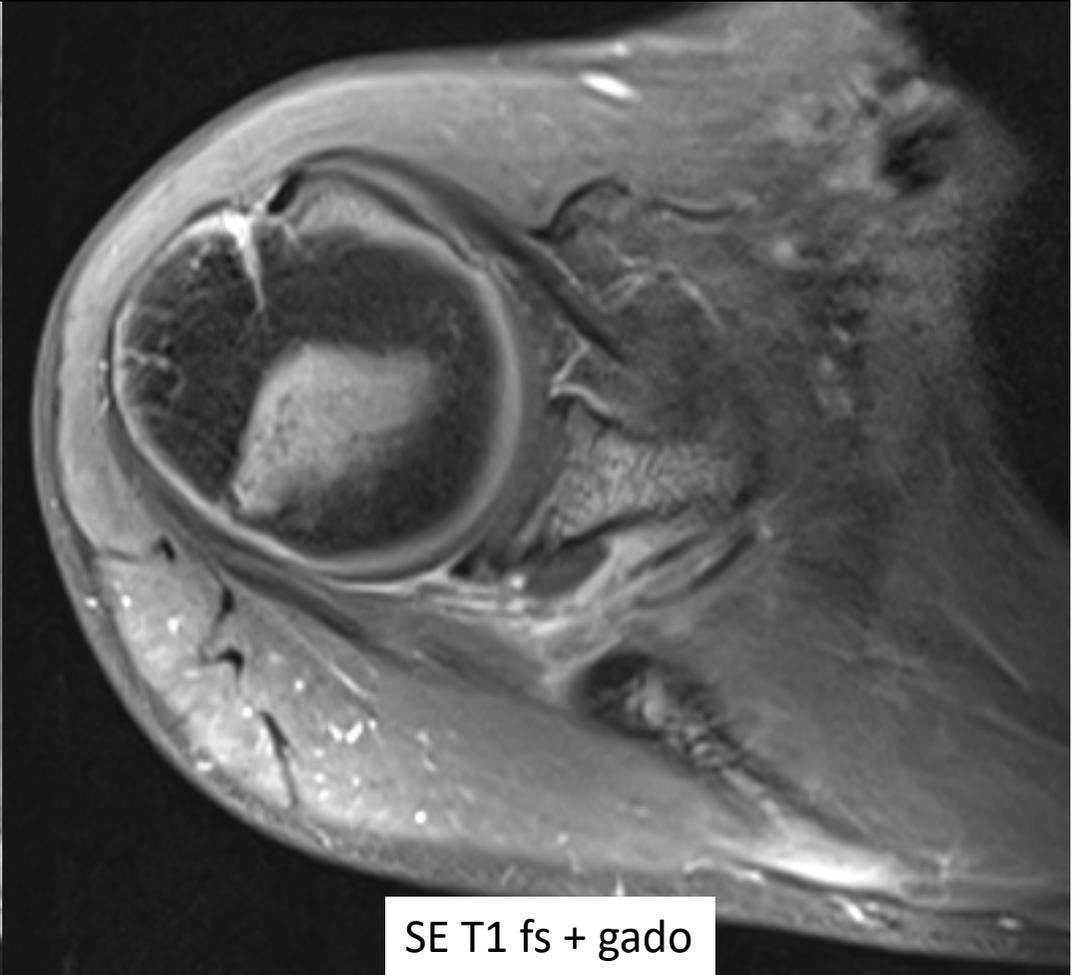

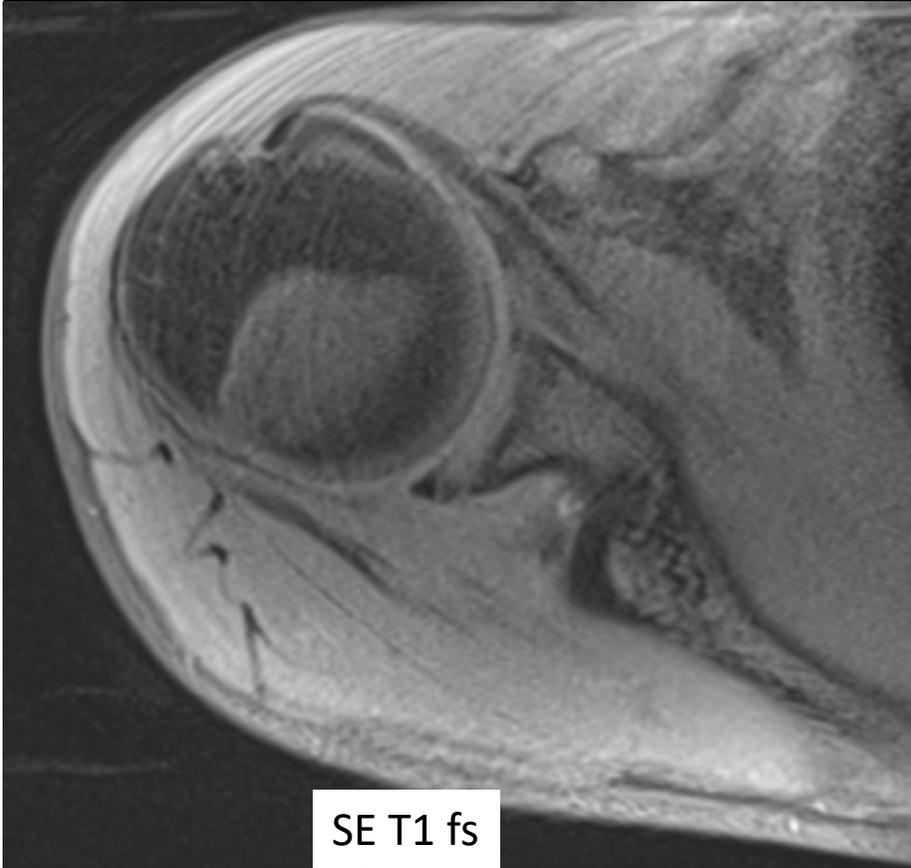

SE T1 fs



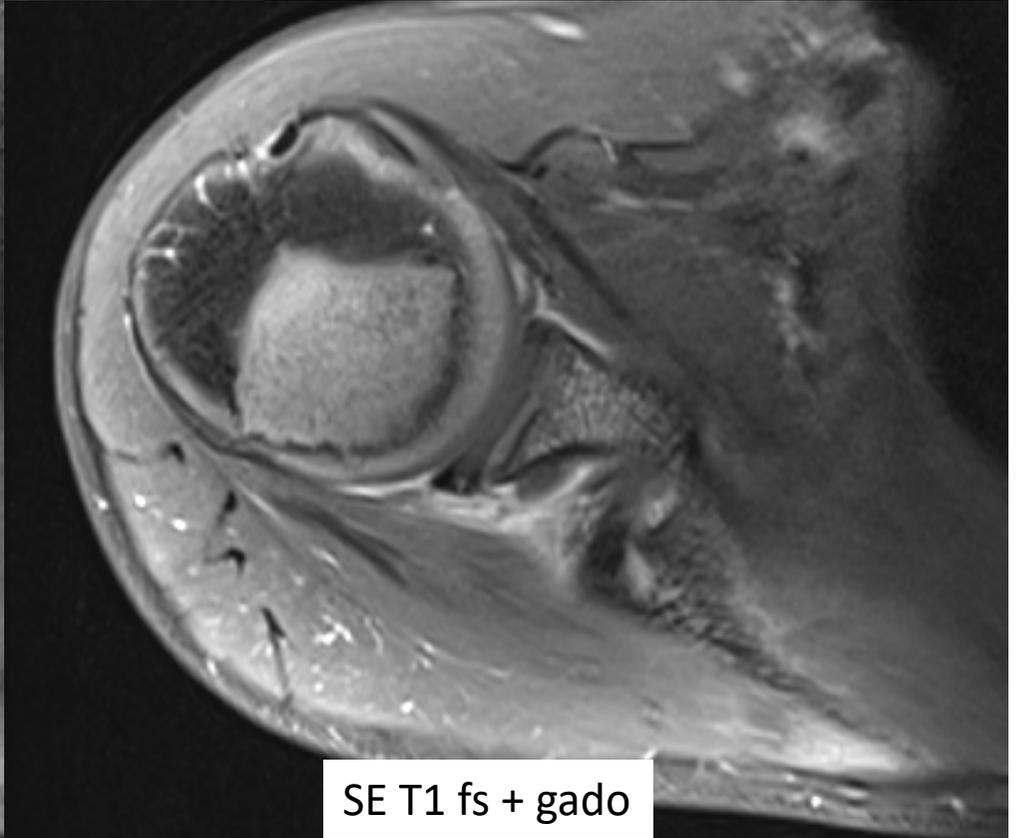

SE T1 fs + gado

CAS 2

Votre diagnostic :

Une feuille google vous sera transmise ce vendredi 8 janvier afin d'exprimer votre proposition diagnostique.

Les dossiers seront discutés lors du congrès.

Merci pour votre participation.